

Cirugía Plástica en el Hospital de Basurto

Sofía Blasco Prada

Francisco Collía Martín

Cirugía Plástica, Reparadora y Estética OSI Bilbao Basurto ESI



Osakidetza

BILBO-BASURTUKO ESI
OSI BILBAO-BASURTO



BILBO-BASURTO ESI
OSI BILBAO-BASURTO

Cirugía Plástica (CPL)

- ¿Qué es y para qué sirve?
- Definición y áreas de actuación de la especialidad
- Casos recientes

Definición (BOE 15 de mayo de 2010)

Denominación (Consejo Nacional de Especialidades en Ciencias de la Salud):

Cirugía Plástica, Estética y Reparadora

Definición de la especialidad y ámbito de actuación:

La Cirugía Plástica, Estética y Reparadora es una especialidad médica que se ocupa de la **corrección quirúrgica** de todo proceso congénito, adquirido, tumoral o involutivo, que requiere **reparación o reposición de estructuras** que afectan a la **forma y función corporal**, y que en su faceta estética trata alteraciones que sin constituir en si mismas un proceso patológico, provocan un deterioro de la salud en la medida que interfieren en el bienestar físico y psíquico de las personas.



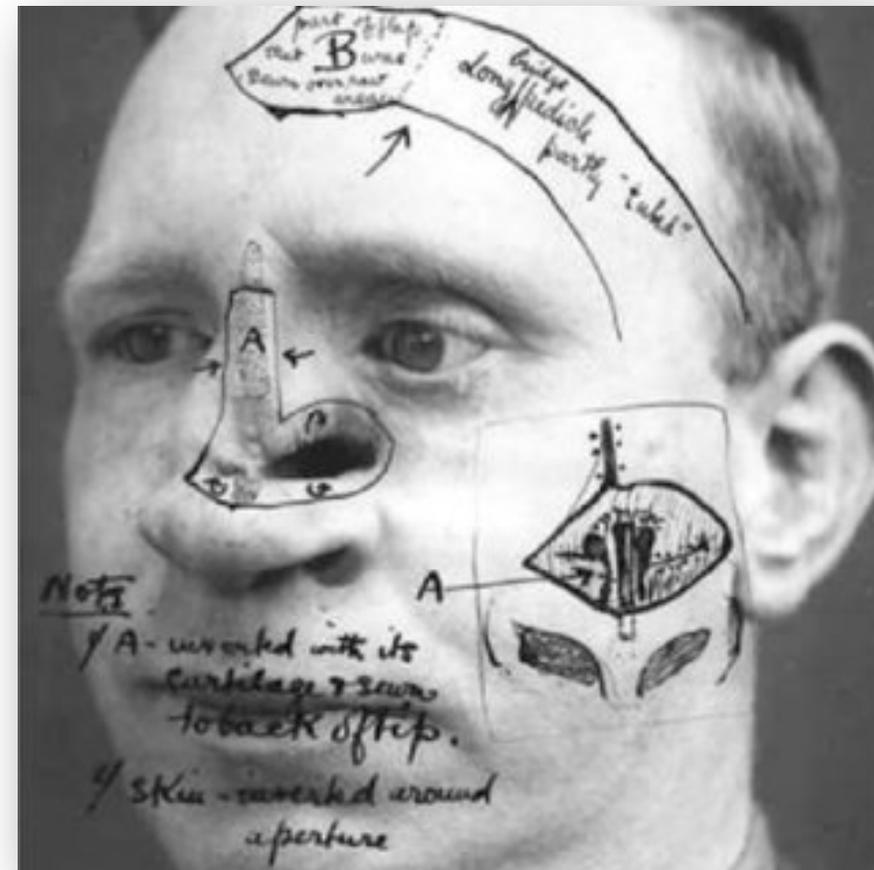

Competencias de la especialidad

- Corrección quirúrgica de las malformaciones congénitas de la región cráneo-cérvico-facial, así como de otras regiones que exijan reconstrucción o remodelación de tejidos óseos o de partes blandas.
- Tratamiento de las quemaduras y sus secuelas.
- Tratamiento de todas aquellas patologías que para su corrección quirúrgica requieran técnicas de reconstrucción anatómica, funcional y remodelación de estructuras, en cualquier territorio anatómico.
- Tratamiento médico-quirúrgico de los tumores de la piel, partes blandas y óseas que requieran técnicas de extirpación y reconstrucción.
- Cirugía de la mano.
- Cirugía estética.

Solapamientos (complementan) con otras especialidades quirúrgicas

Cirugía pediátrica

Cirugía general

Cirugía maxilofacial

- Traumatología
- Oftalmología
- Otorrinolaringología
- Urología
- Ginecología
- Cirugía vascular
- Cirugía cardíaca



Casos clínicos

Cuero cabelludo

- Carcinoma epidermoide en el cuero cabelludo



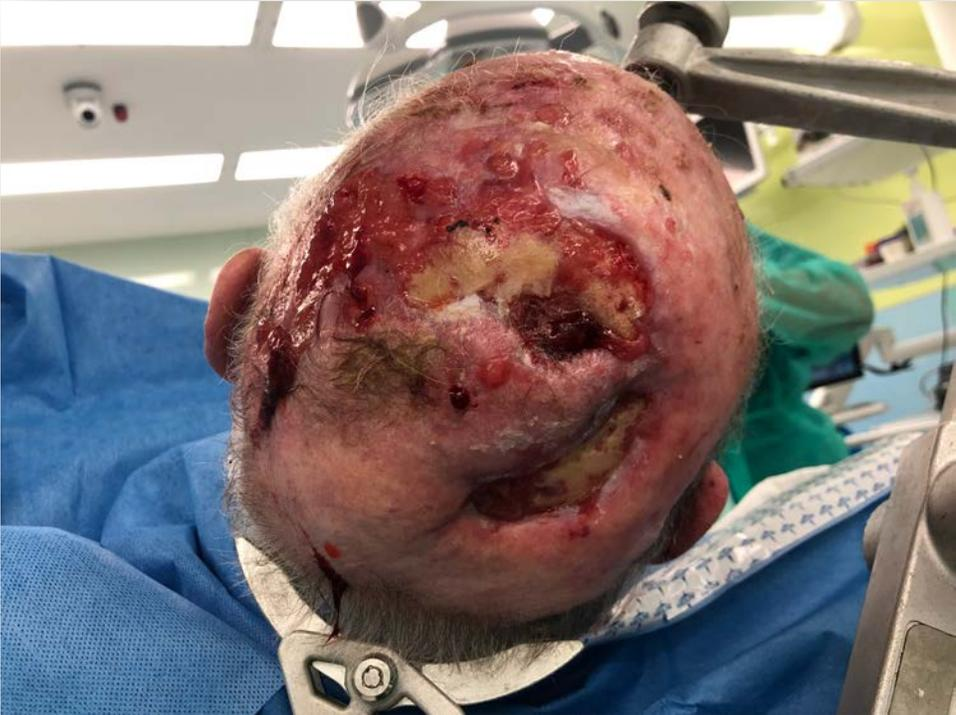

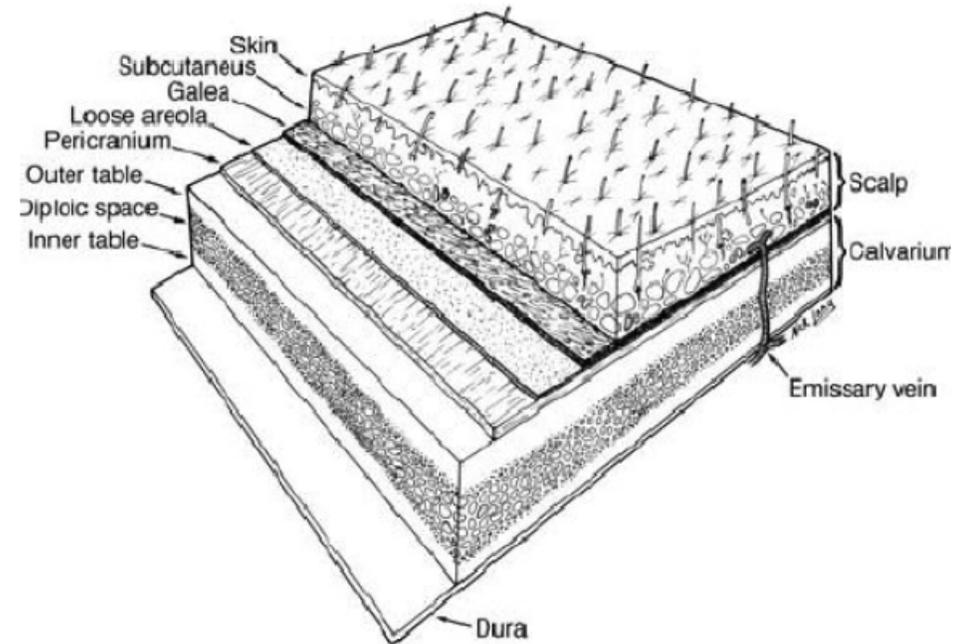

Cuero cabelludo

- Carcinoma epidermoide en el cuero cabelludo



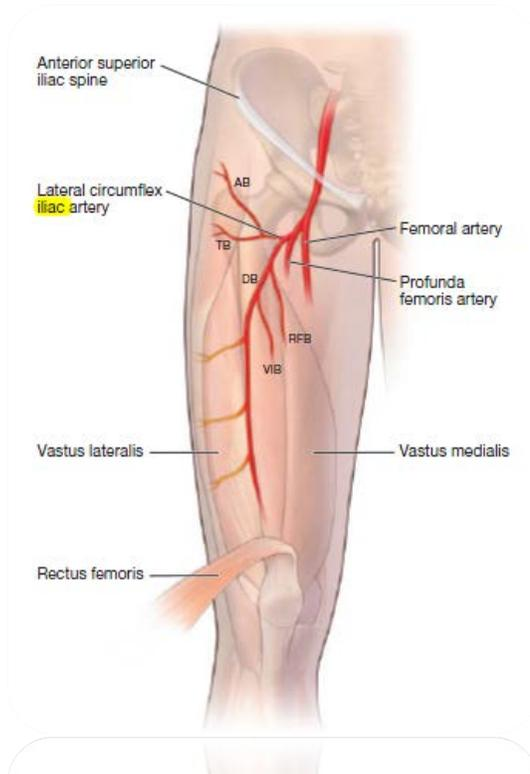

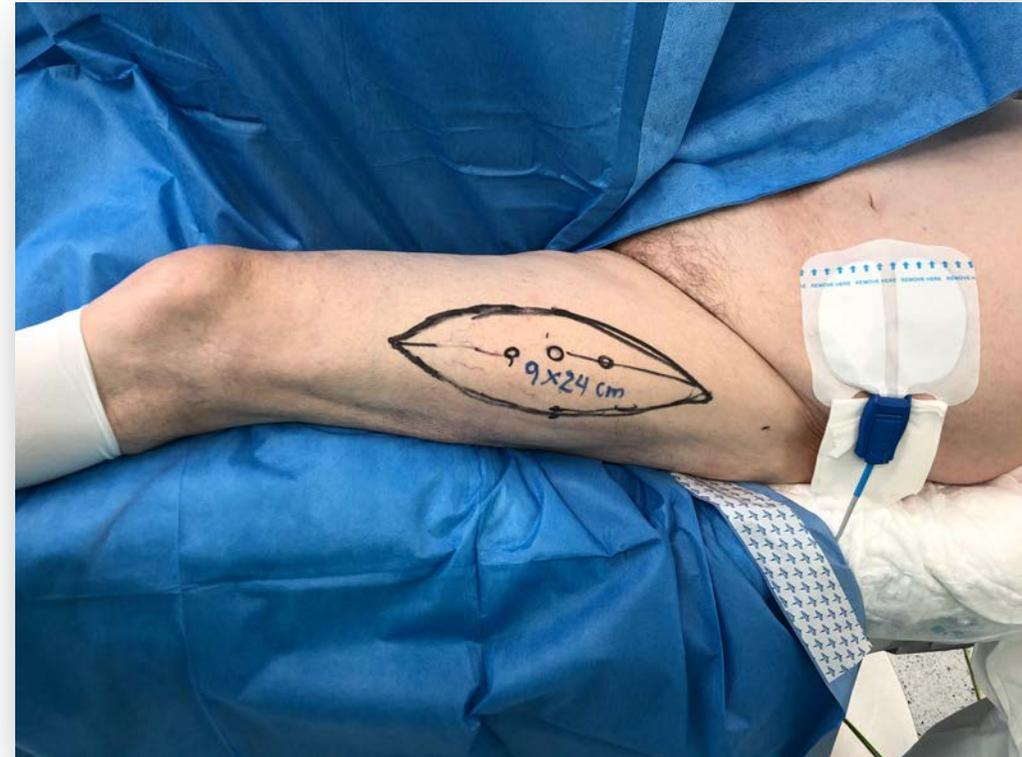

Cuero cabelludo

- Carcinoma epidermoide en el cuero cabelludo



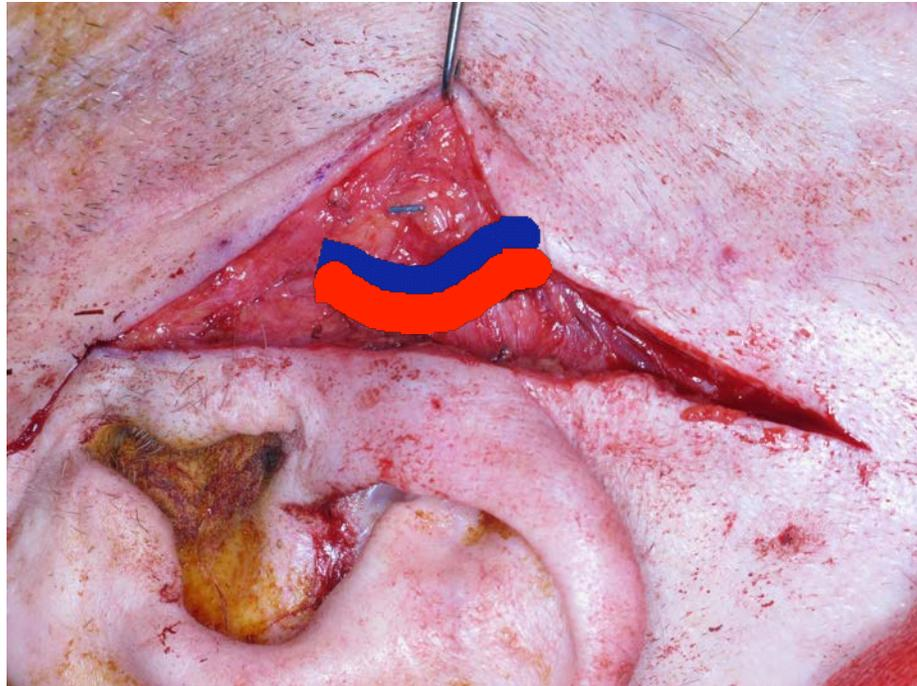

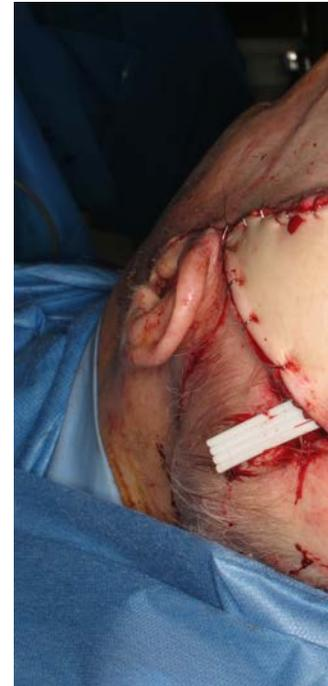

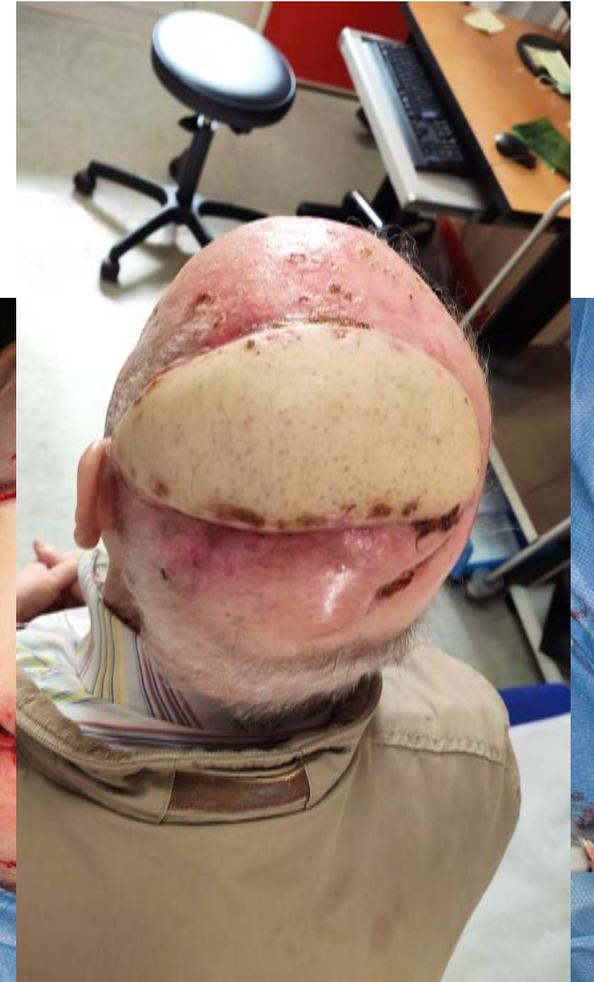

Facial



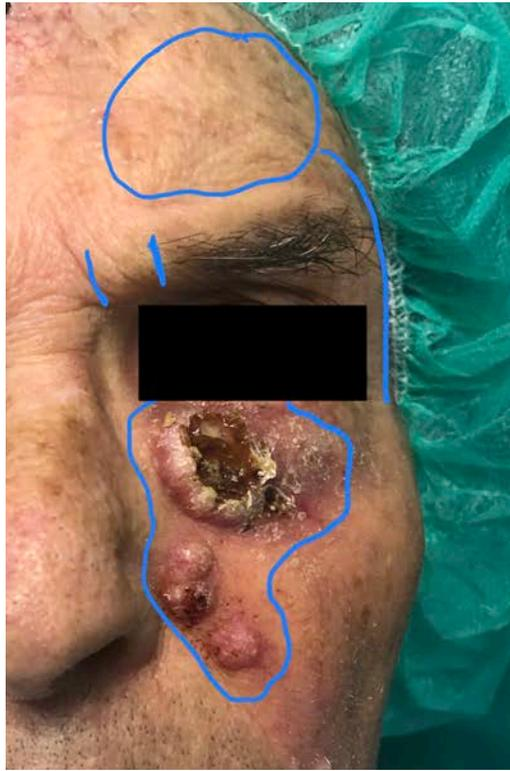

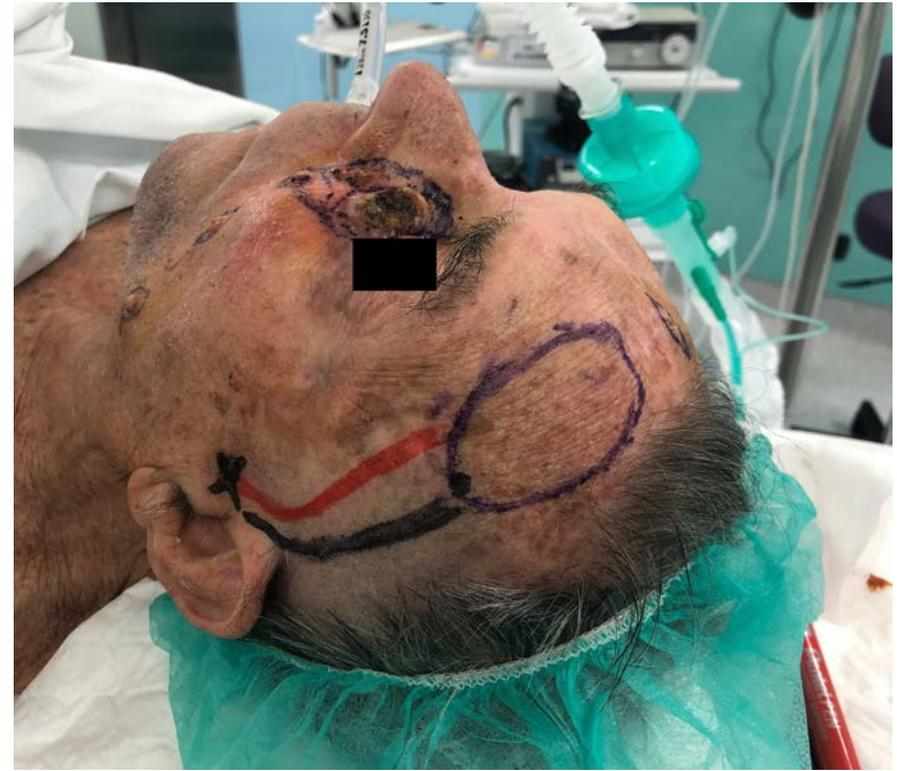

Facial



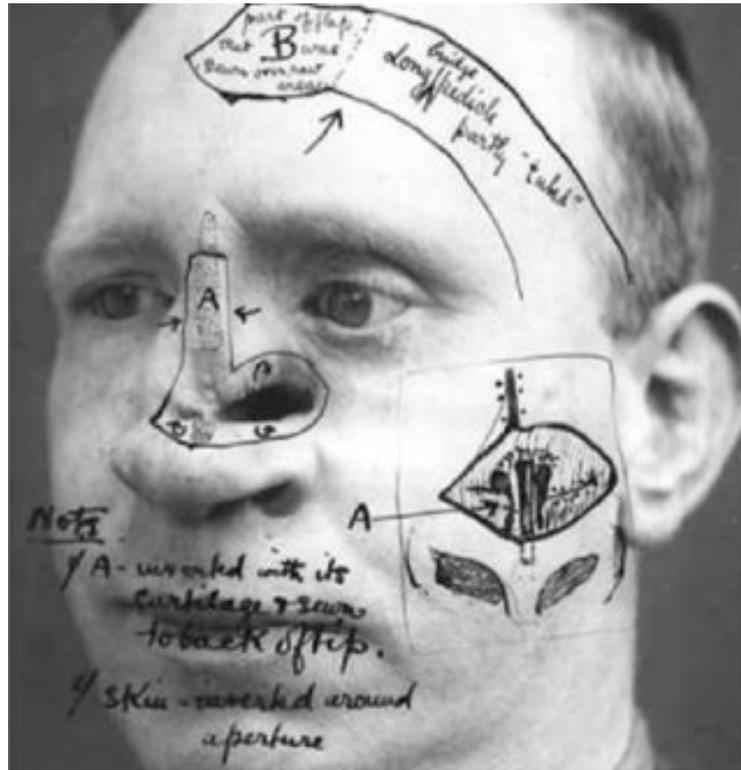

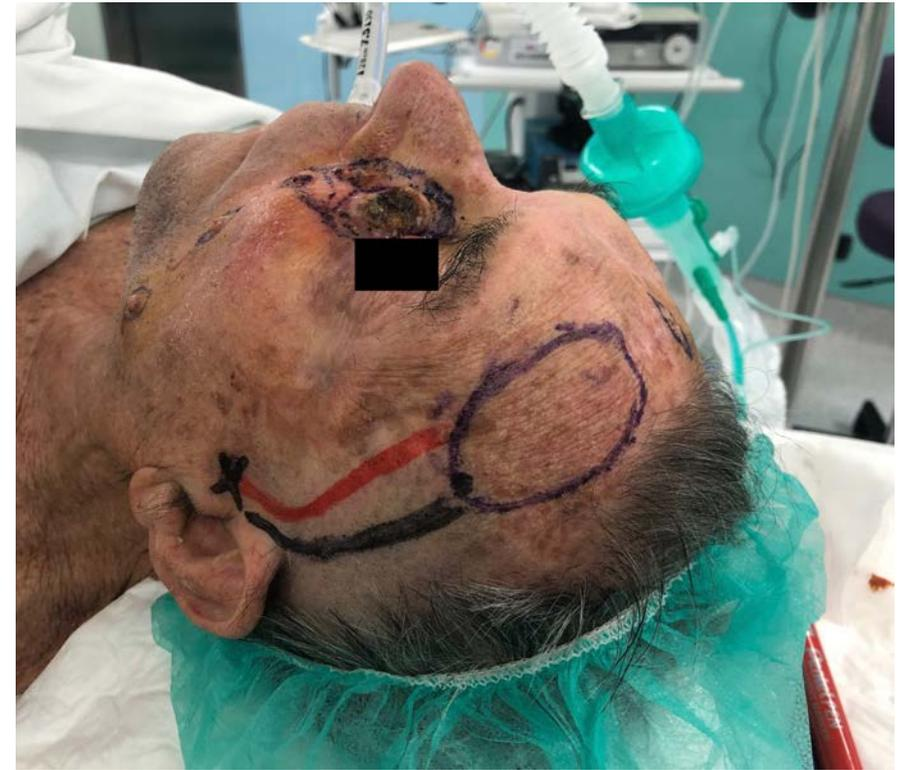

Facial



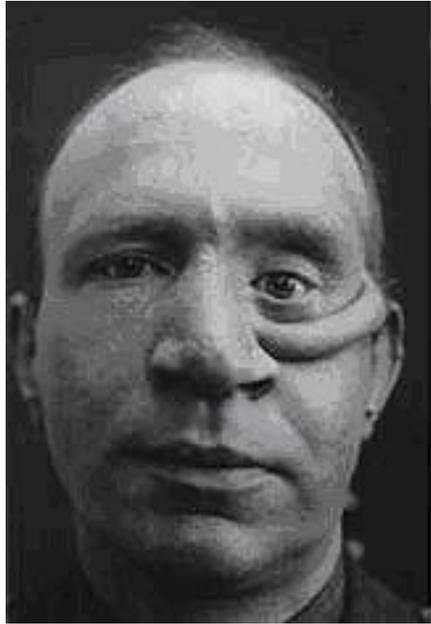

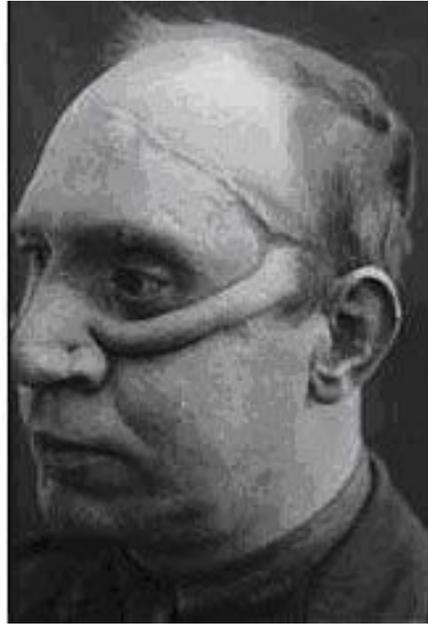

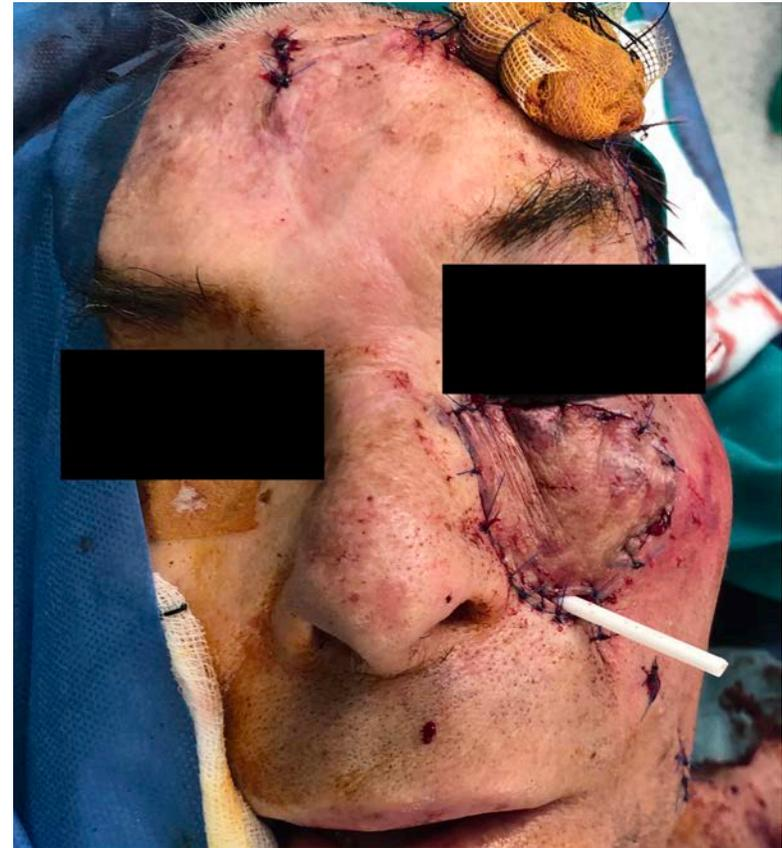

Faringe y esófago cervical



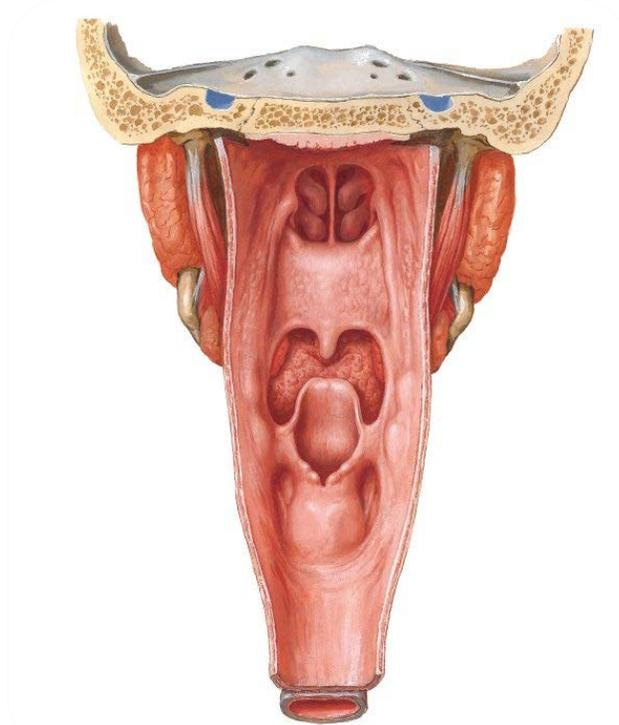

Faringe y esófago cervical

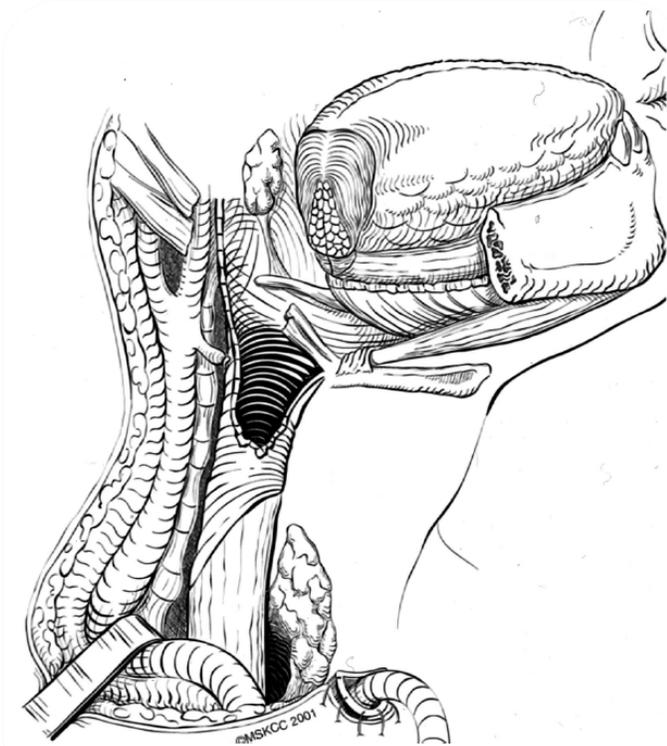

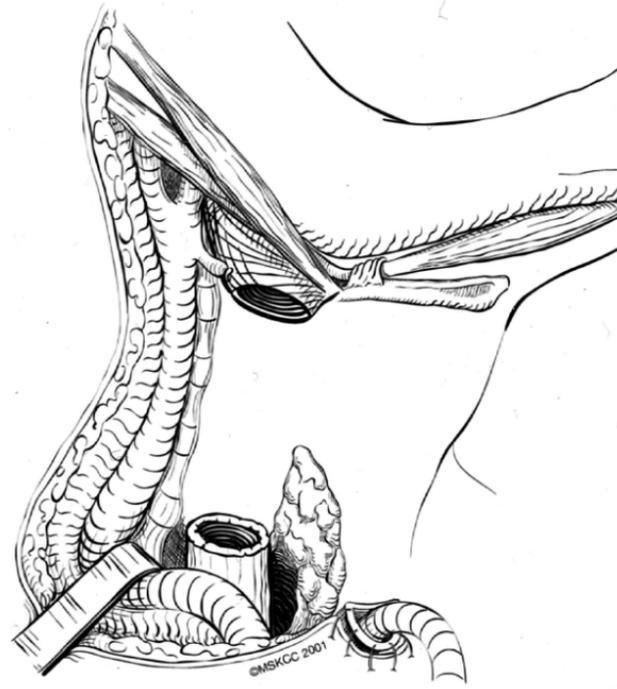

Faringe y esófago cervical

- Reconstrucción completa de esófago cervical



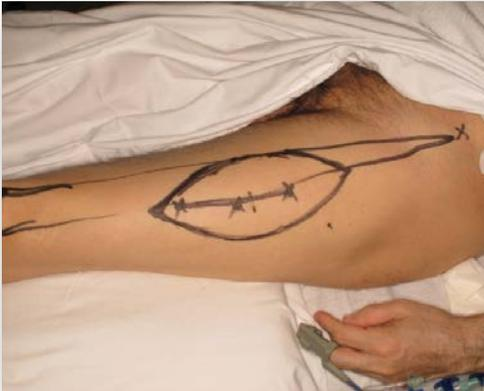

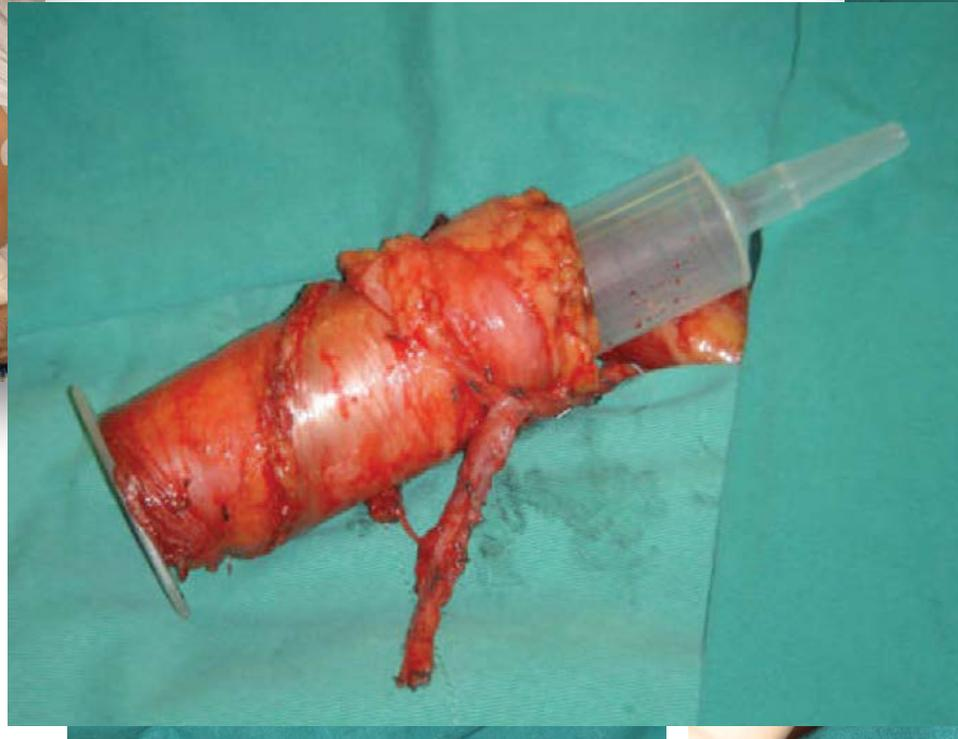

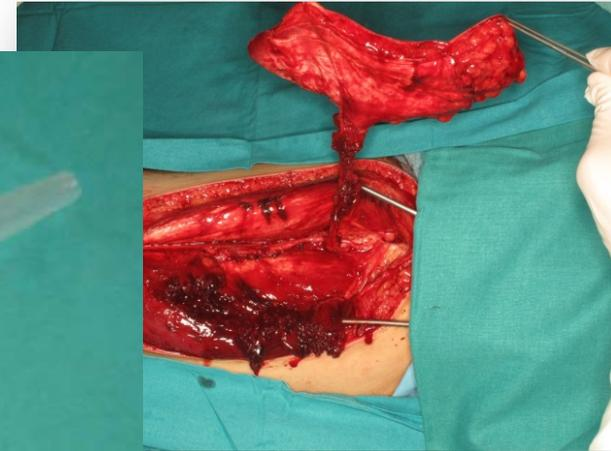

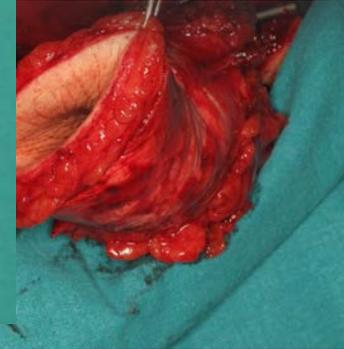

Faringe y esófago cervical



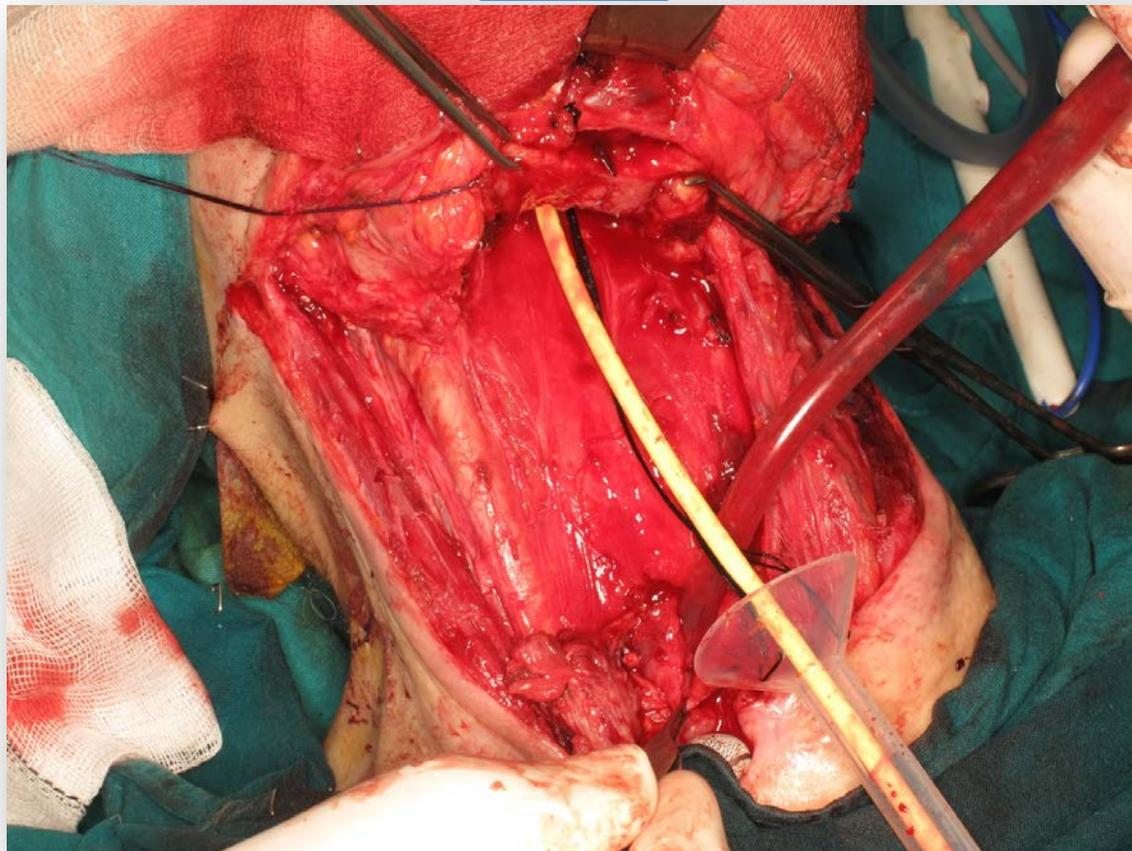

Faringe y esófago cervical



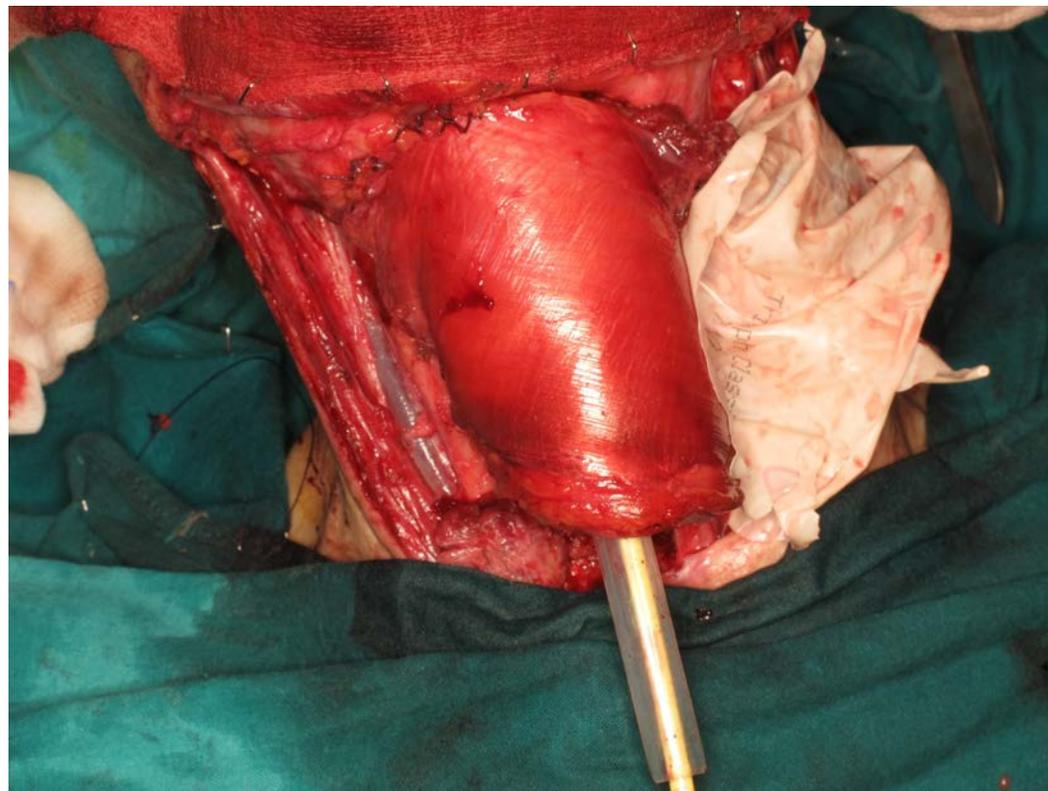

Faringe y esófago cervical



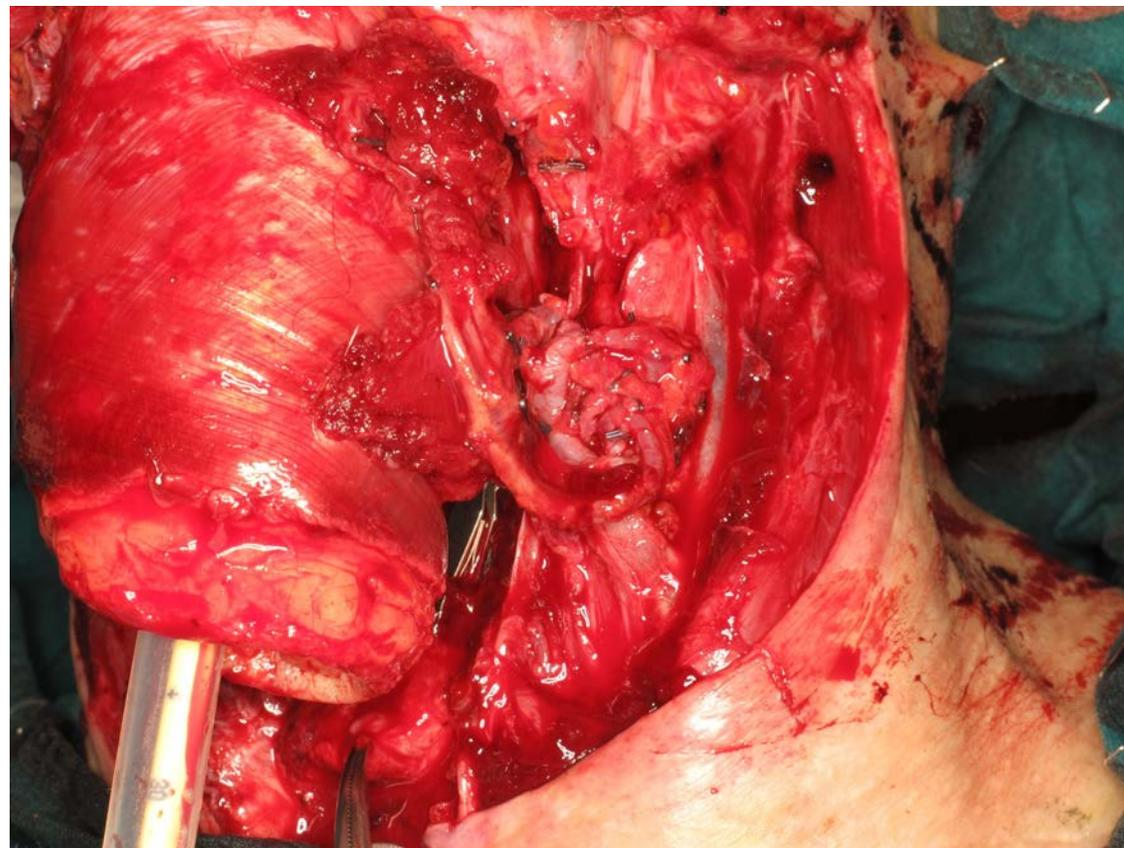

Faringe y esófago cervical



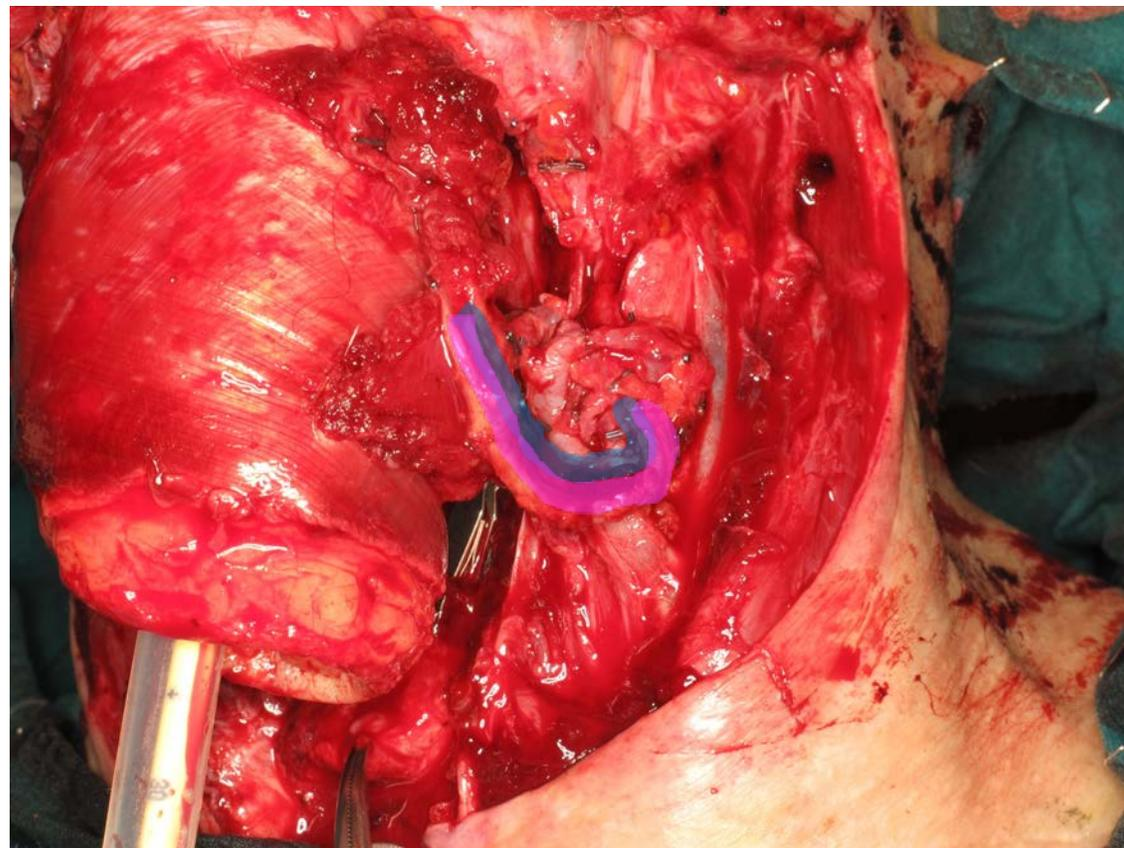

Faringe y esófago cervical

- Reconstrucción completa de esófago cervical

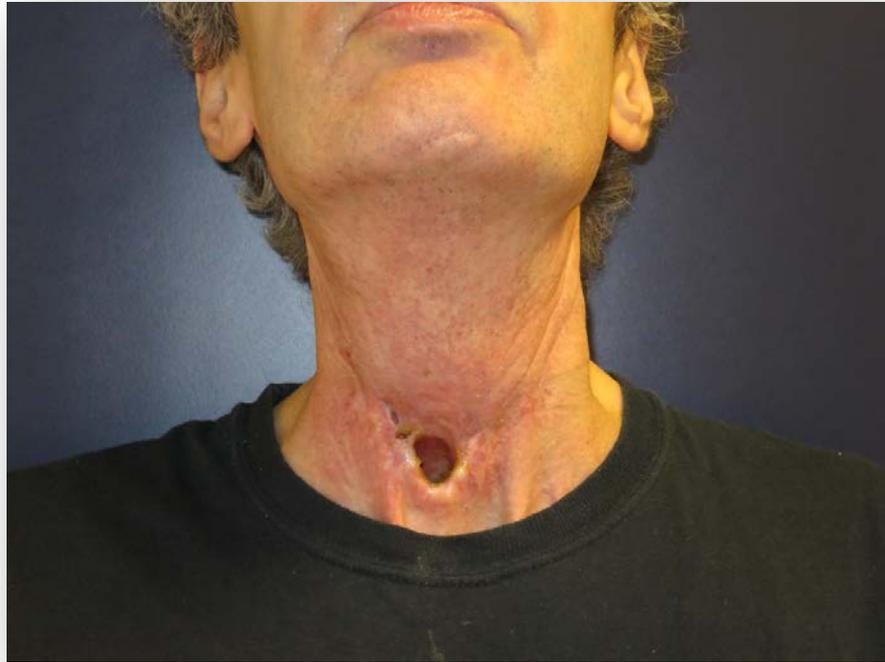

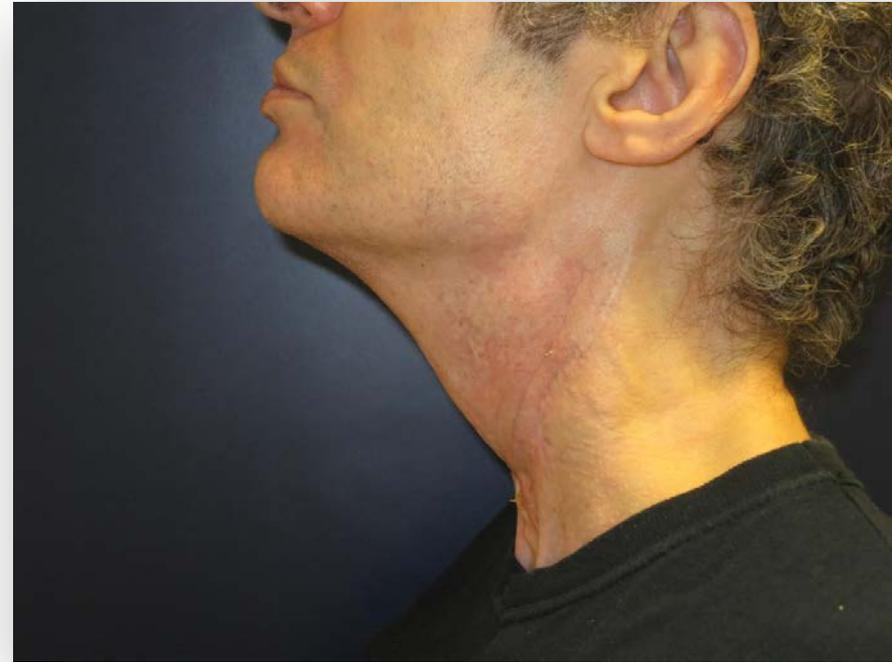

Faringe y esófago cervical

- Reconstrucción completa de esófago cervical



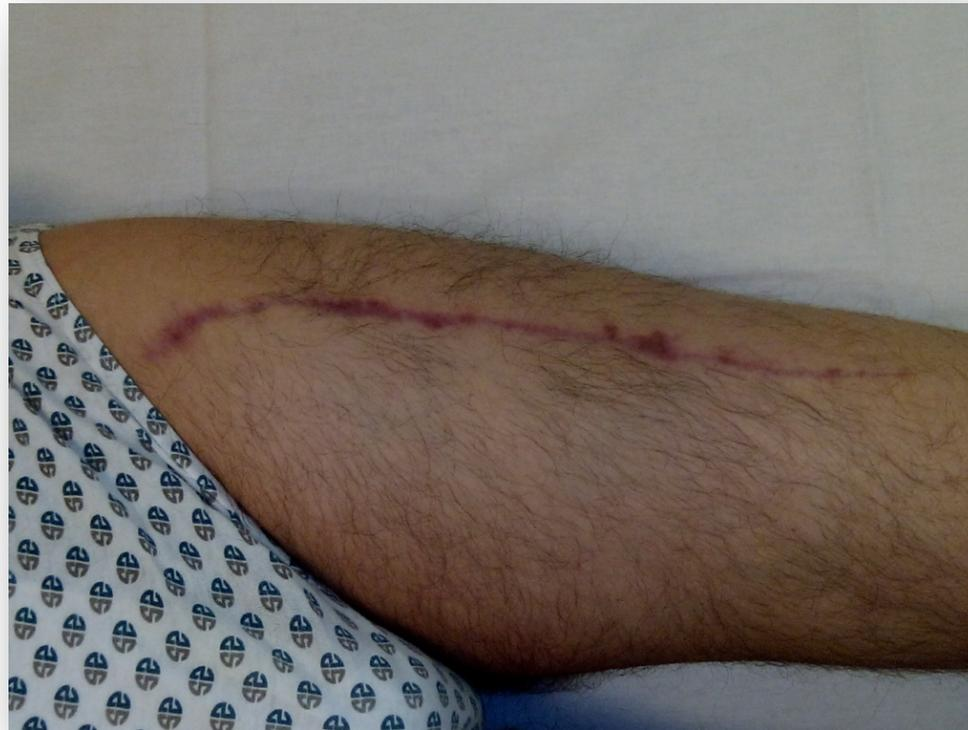

Mandíbula



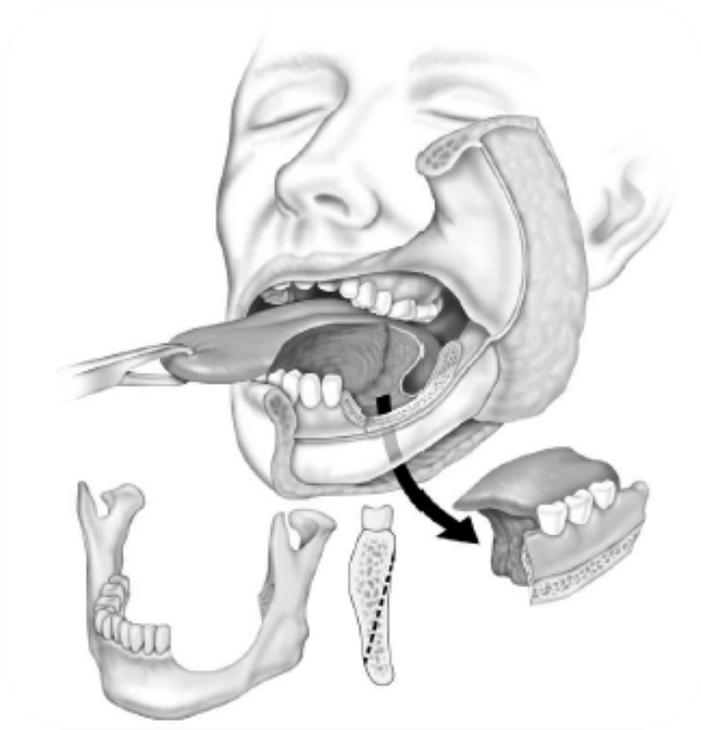

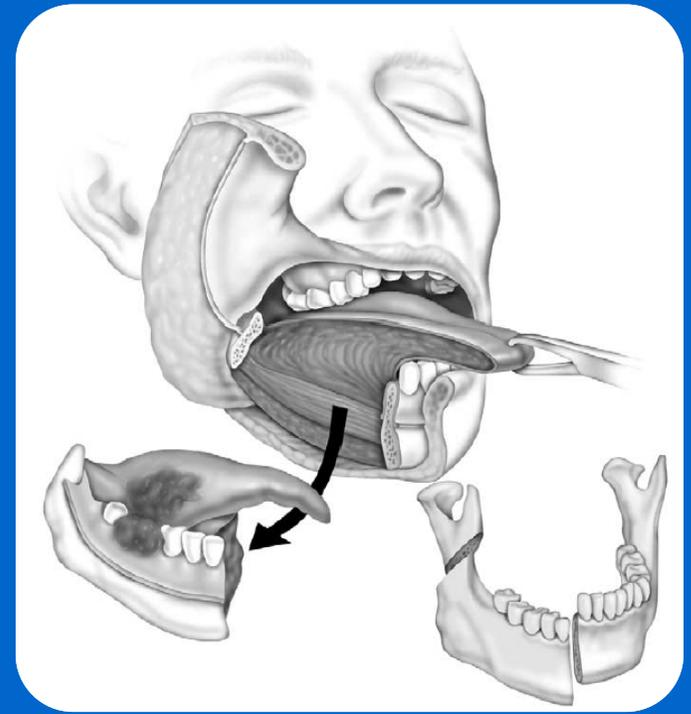

Mandíbula



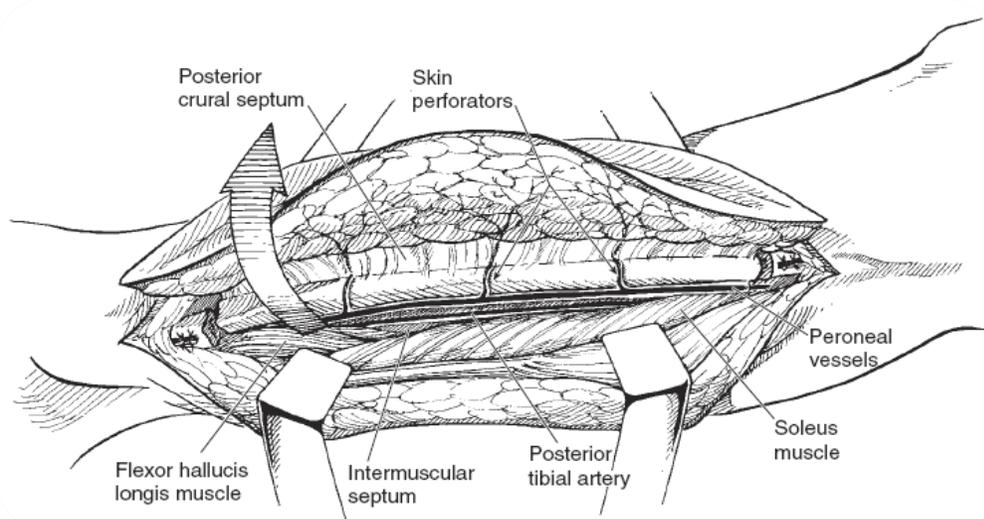

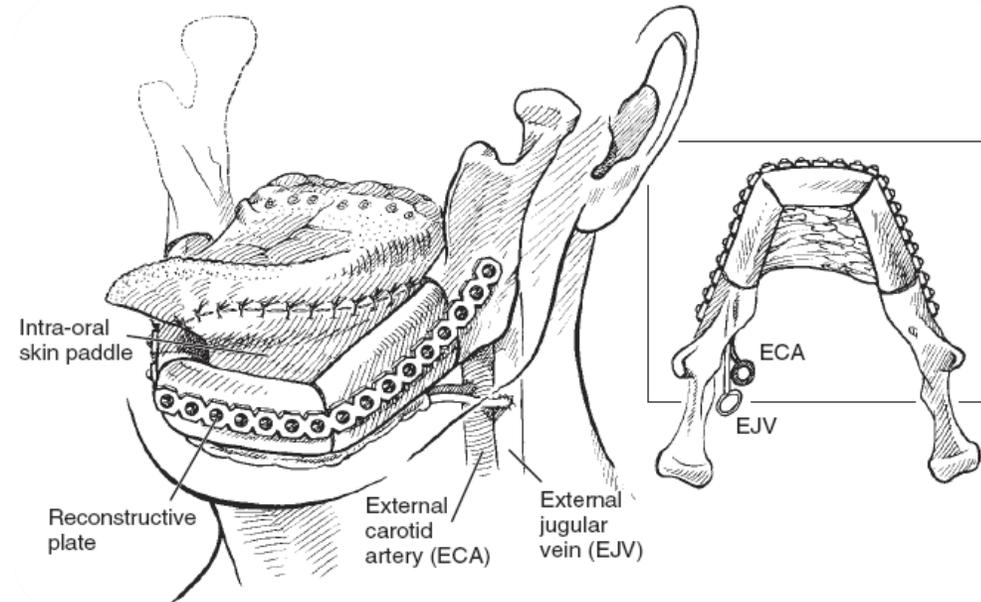

Mandíbula osteosarcoma de mandíbula



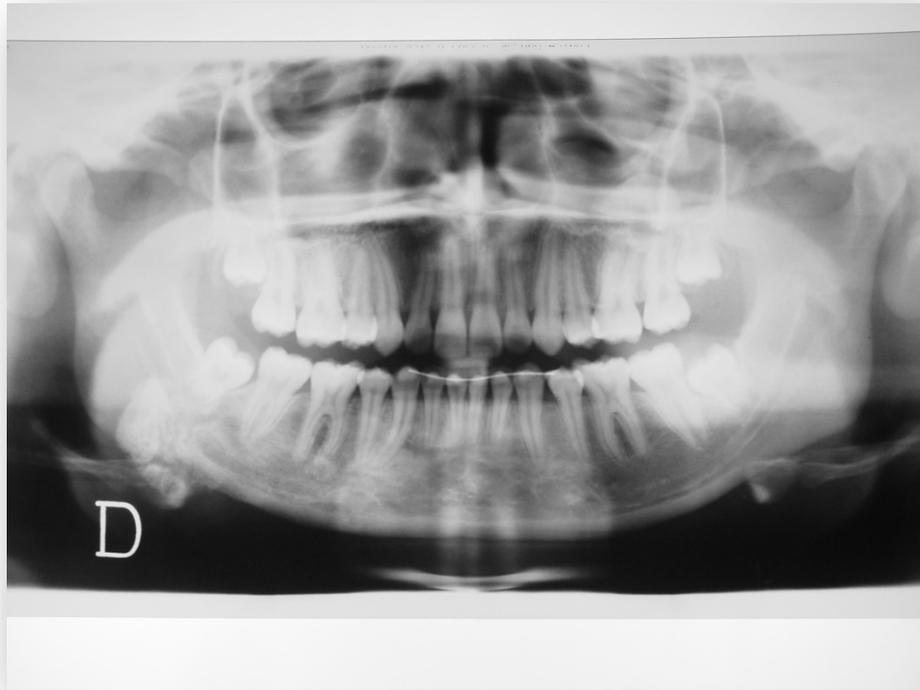

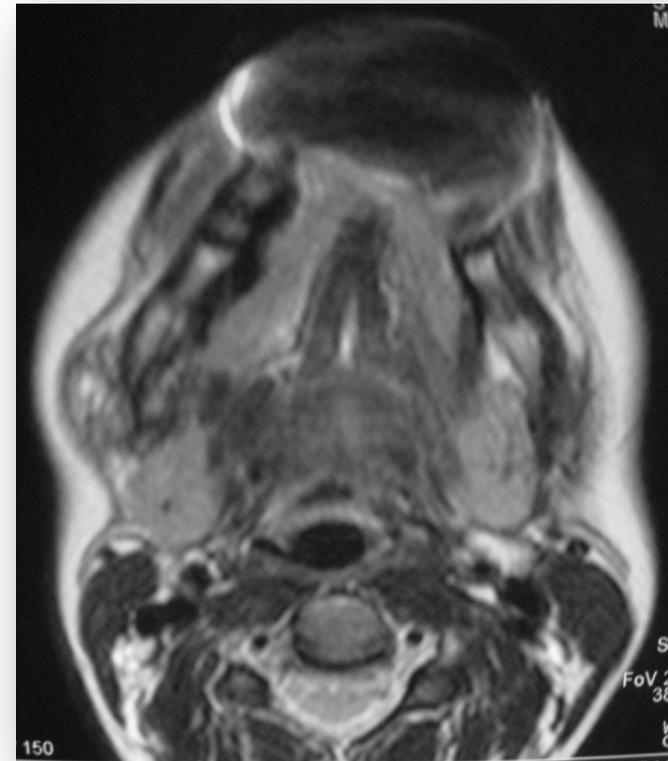

Mandíbula osteosarcoma de mandíbula

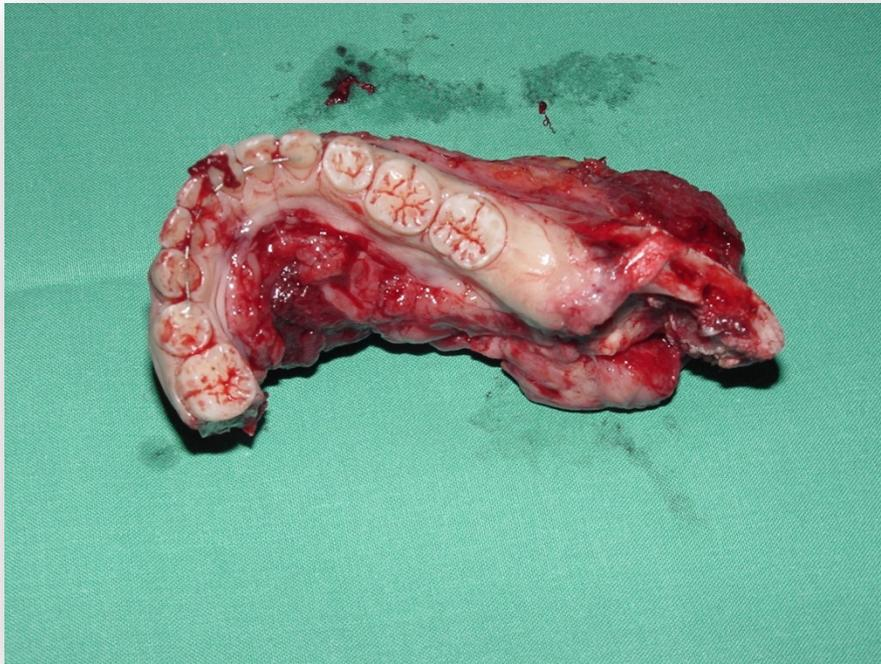

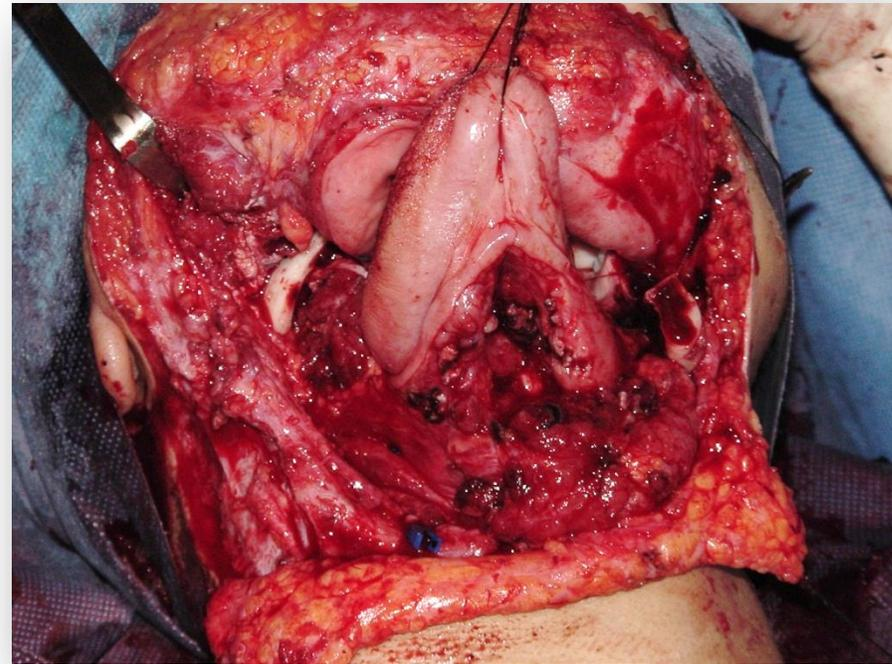

Mandíbula osteosarcoma de mandíbula



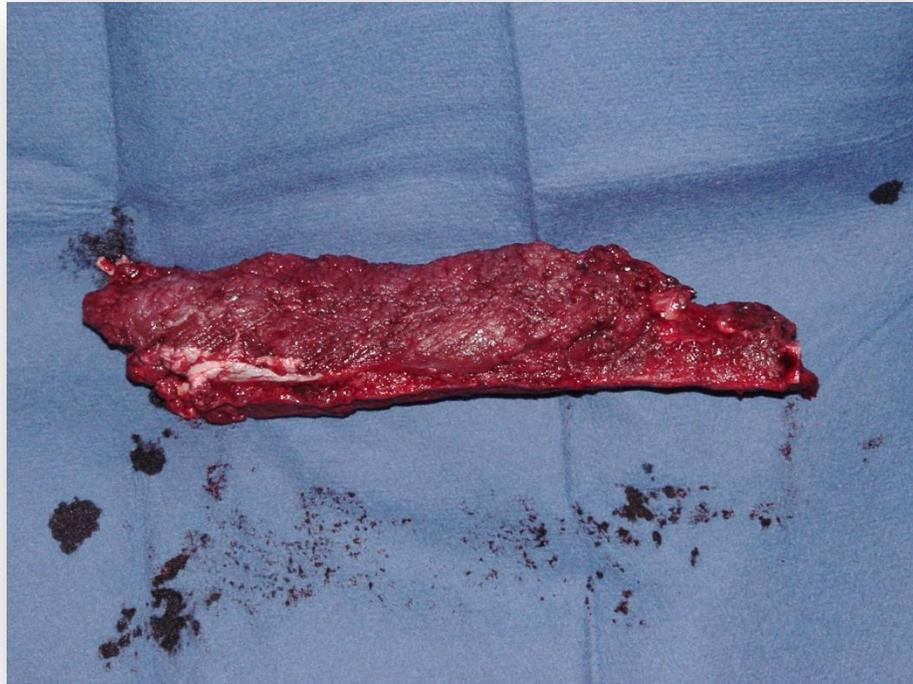

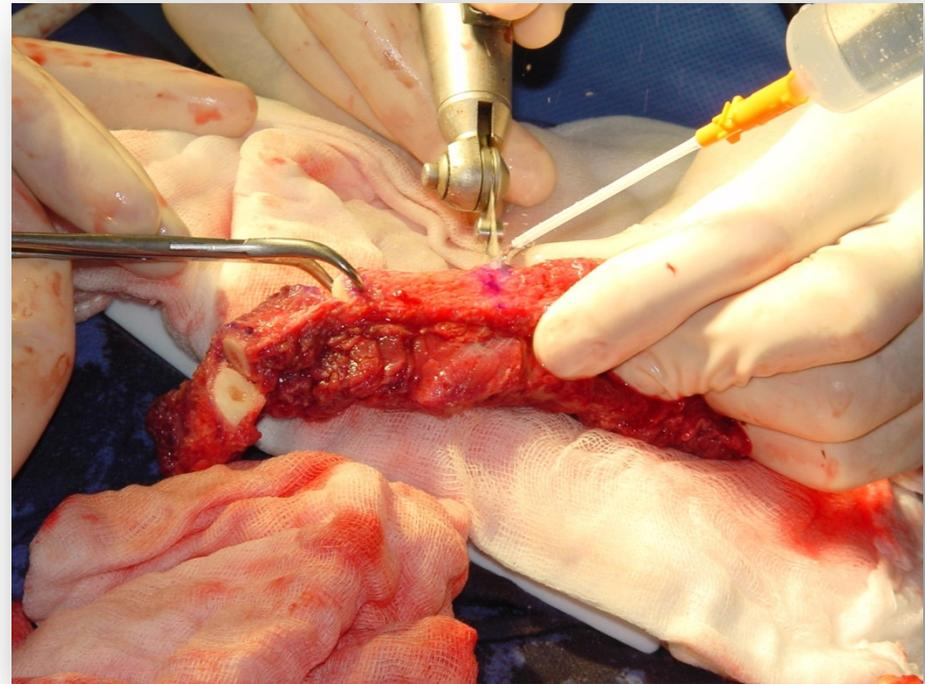

Mandíbula

osteosarcoma de mandíbula



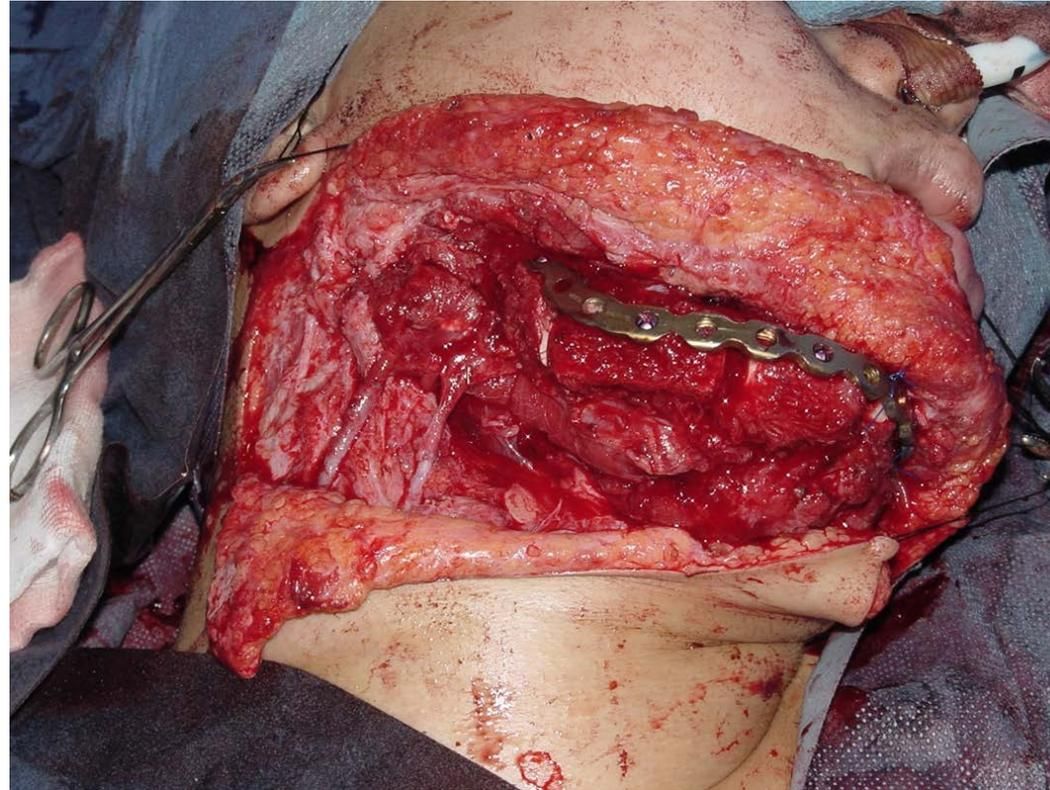

Mandíbula

osteosarcoma de mandíbula



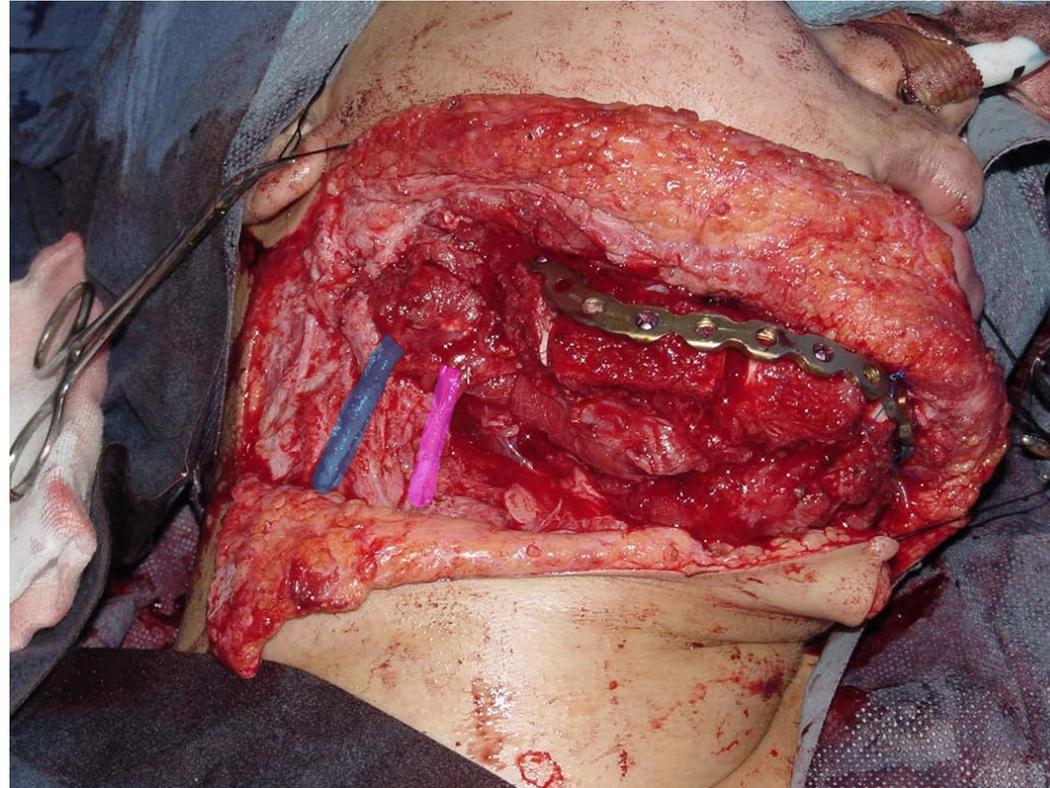

Mandíbula osteosarcoma de mandíbula



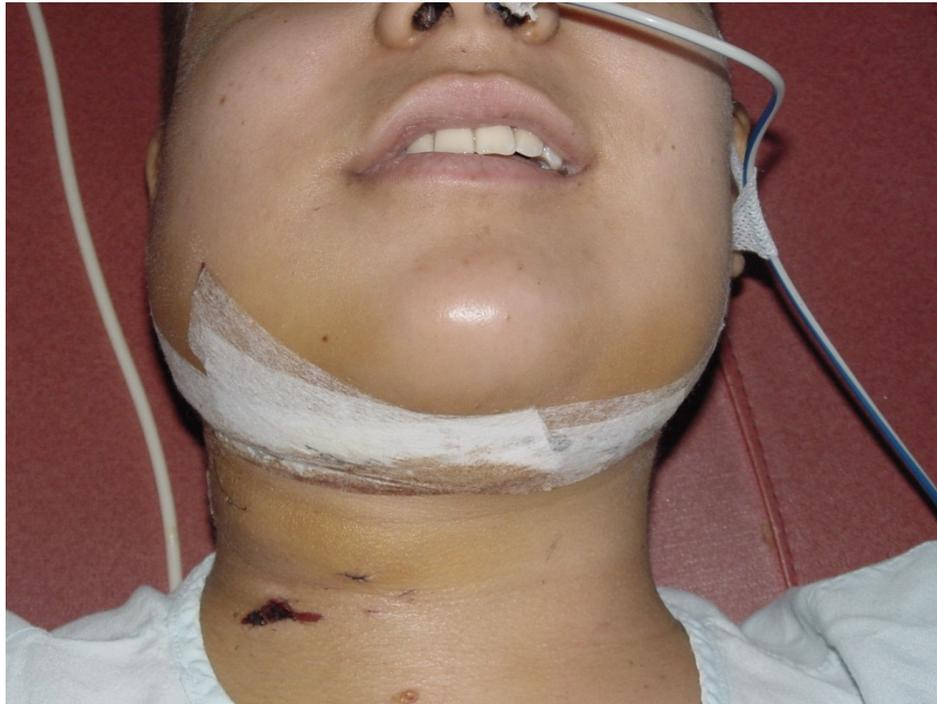

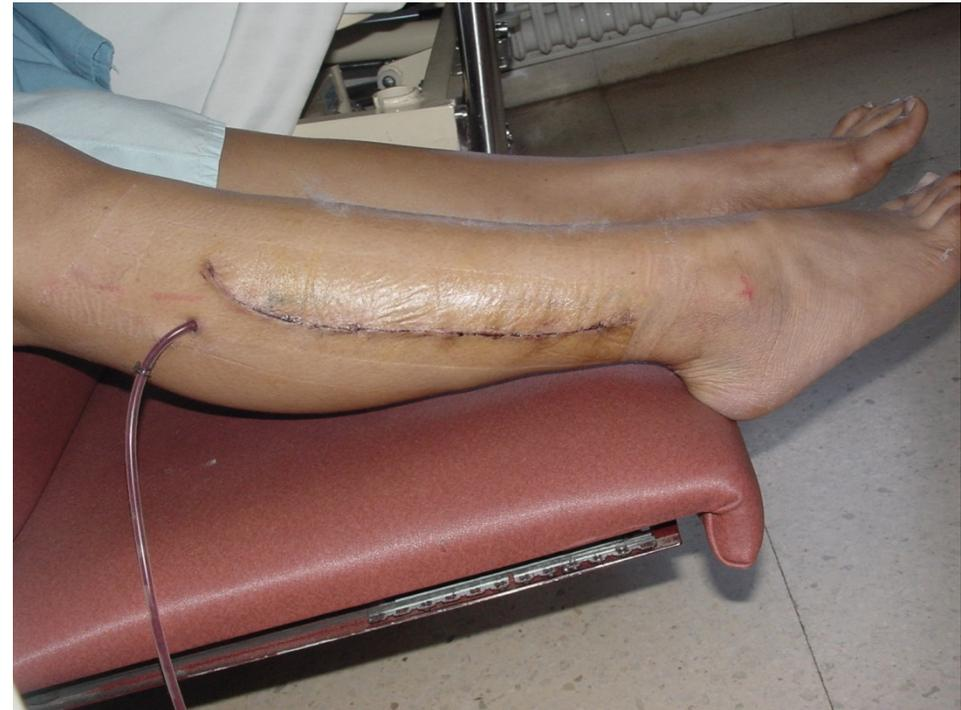

Mandíbula

osteosarcoma de mandíbula



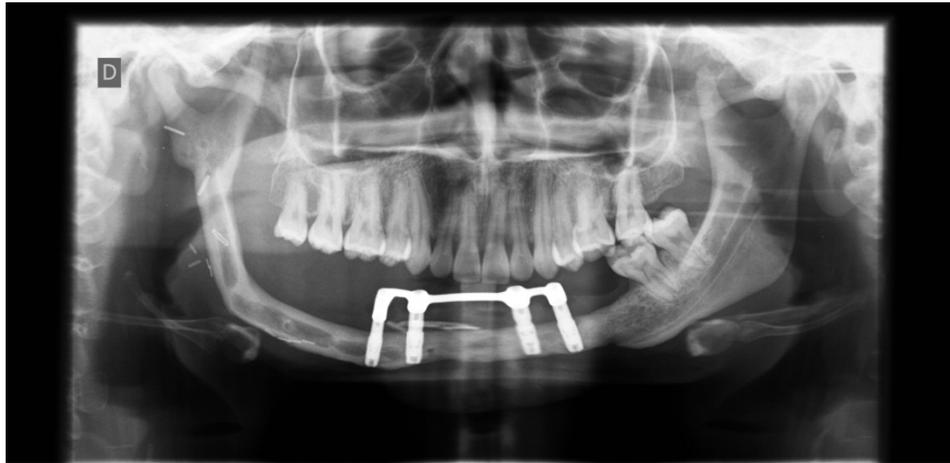

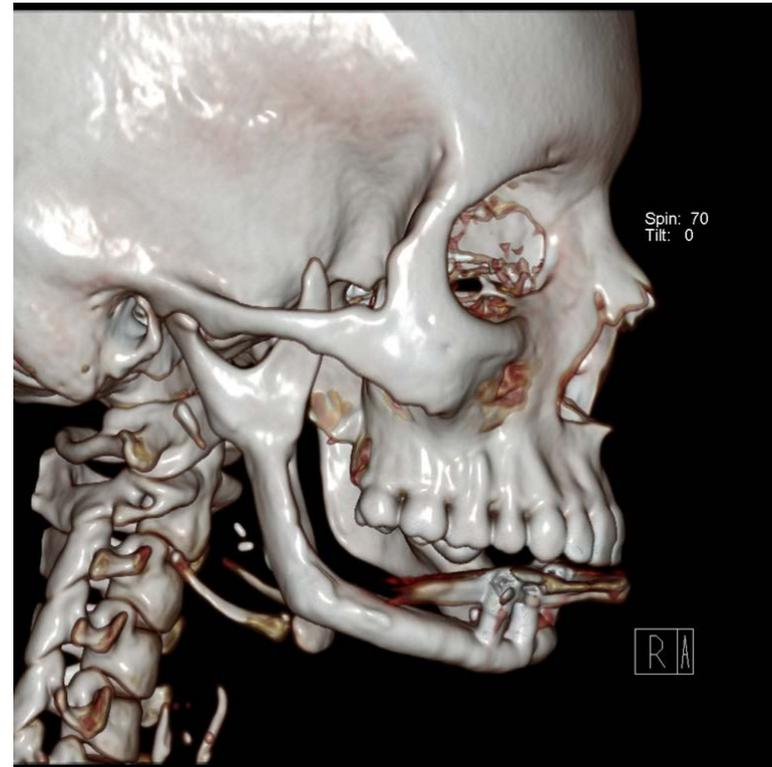

Tórax

Hidradenitis suppurativa



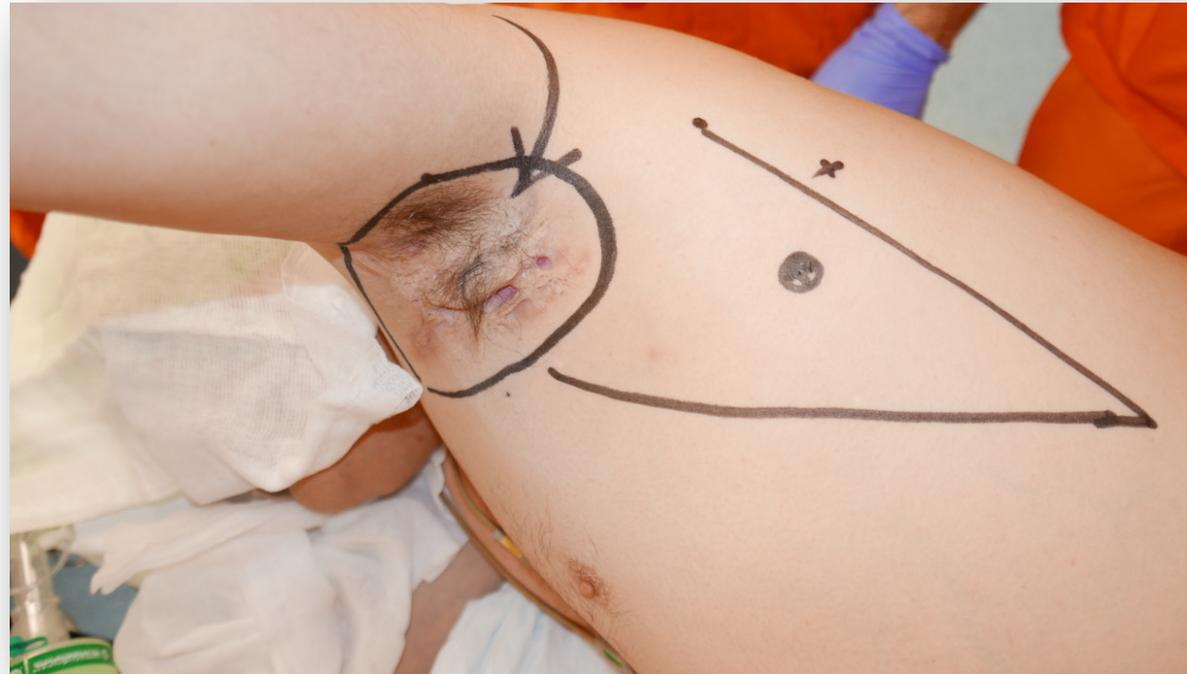

Tórax

Hidradenitis suppurativa

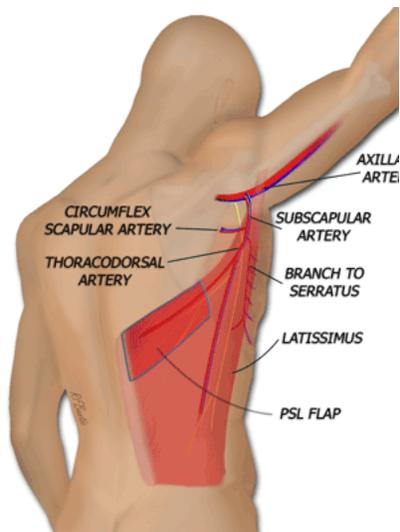

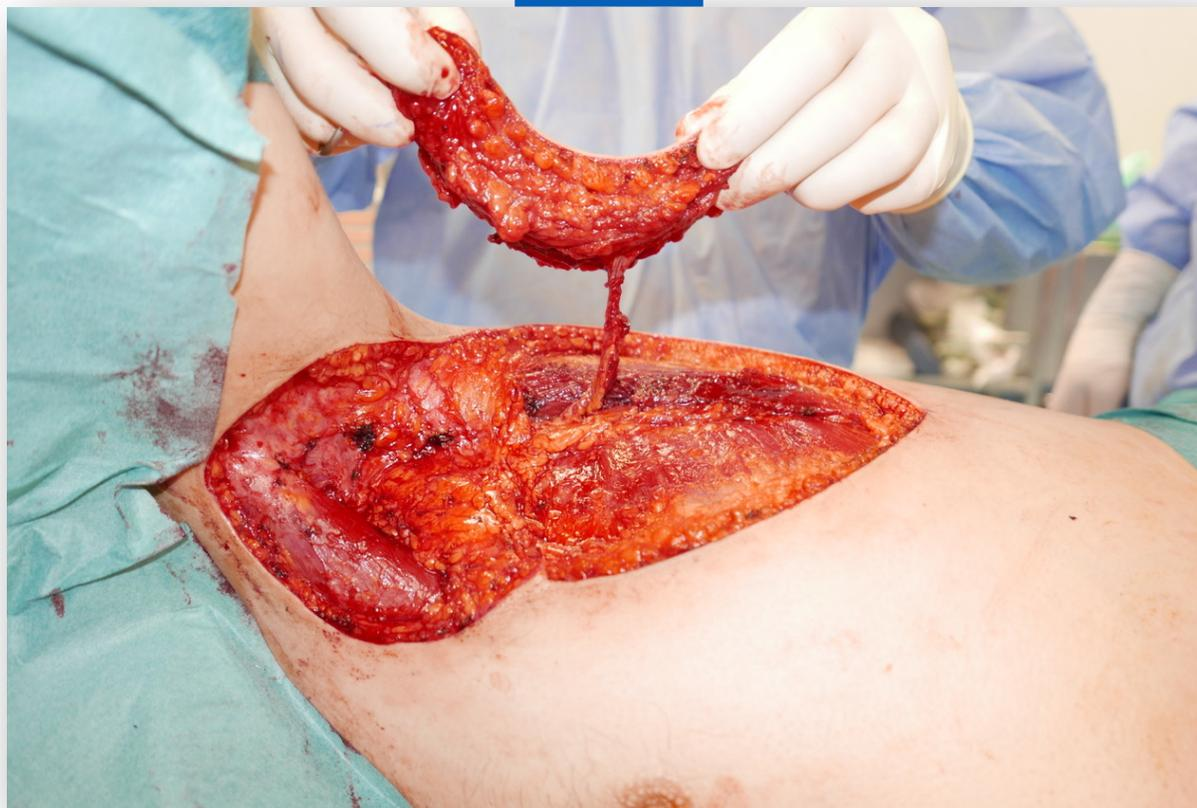

Tórax

Hidroadenitis



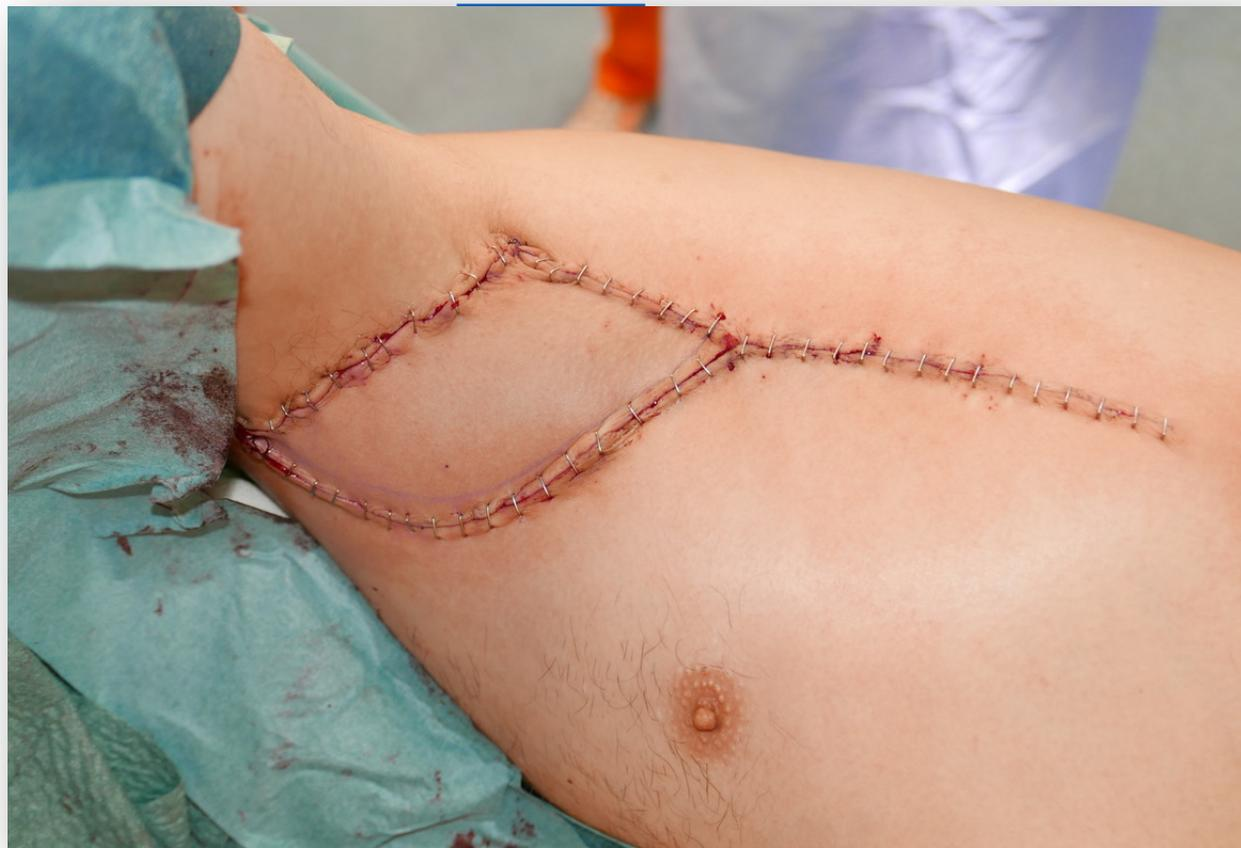

Reconstrucción de mama



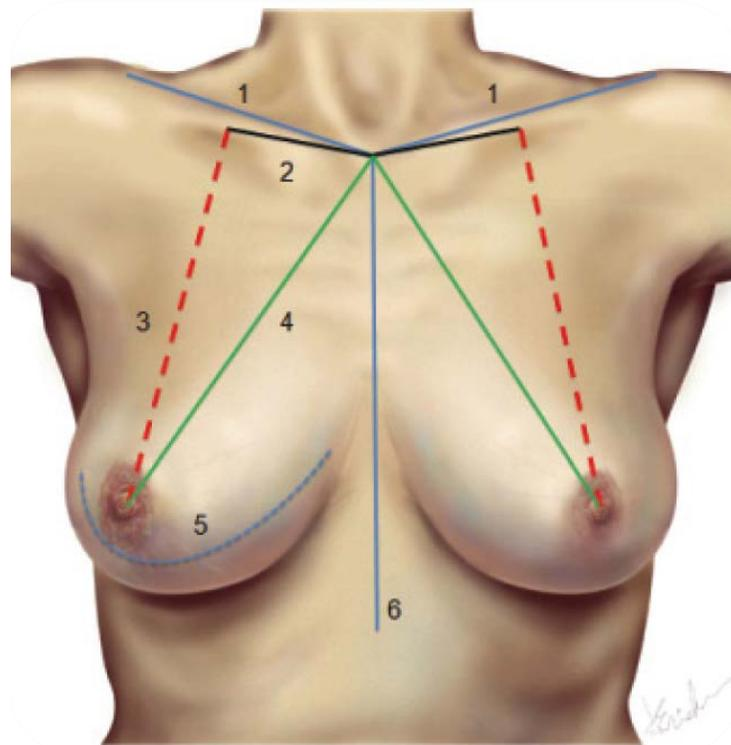

Reconstrucción de mama con colgajo DIEP (Colgajo de perforante de la arteria epigástrica inferior profunda)



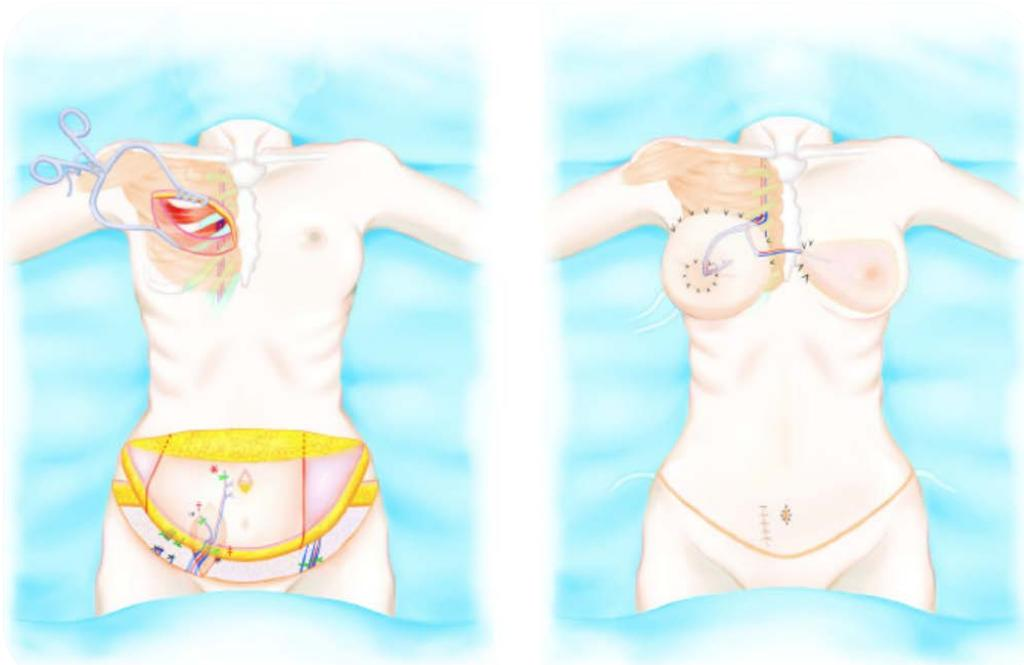

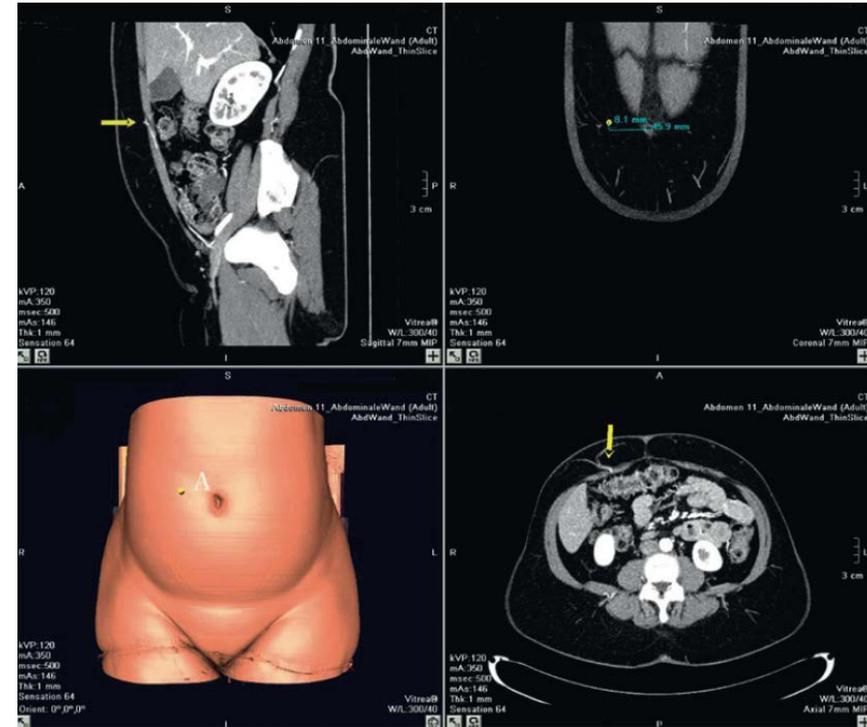

Reconstrucción de mama con colgajo DIEP (Colgajo de perforante de la arteria epigástrica inferior profunda)



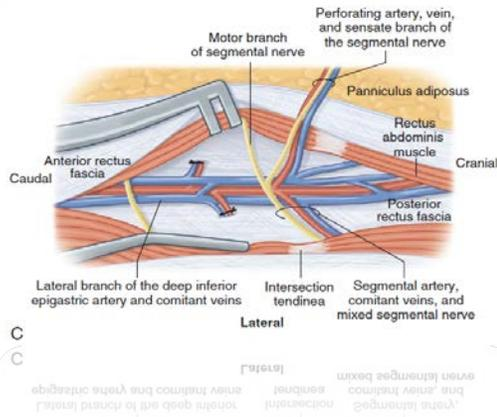

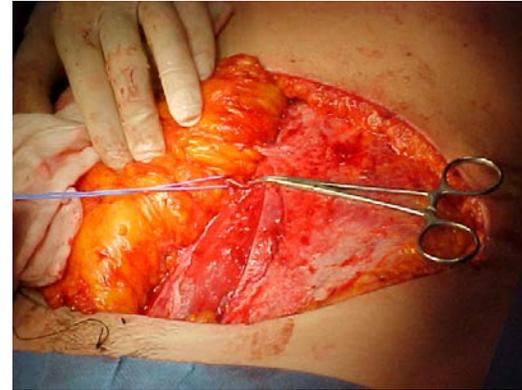

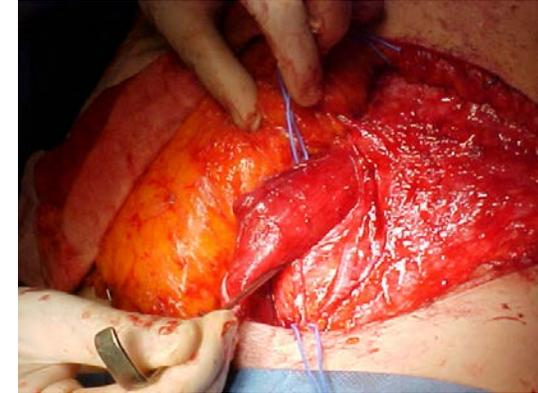

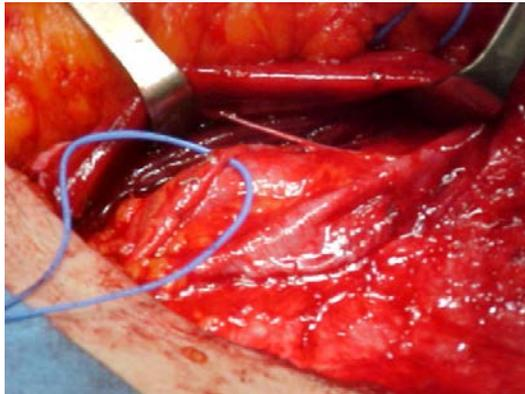

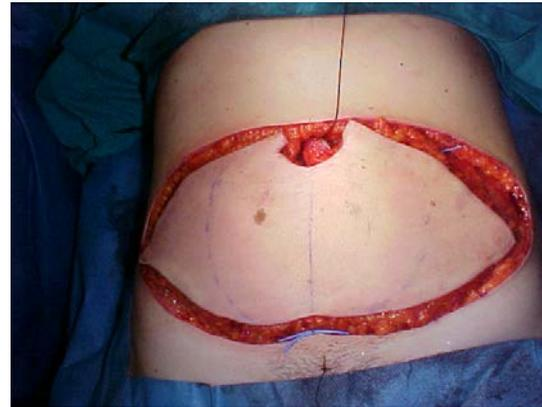

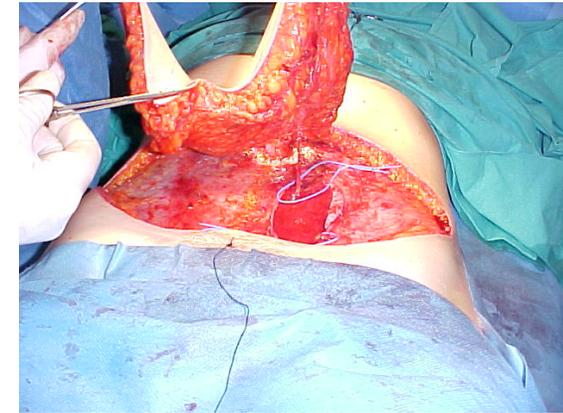

Reconstrucción de mama con colgajo DIEP (Colgajo de perforante de la arteria epigástrica inferior profunda)



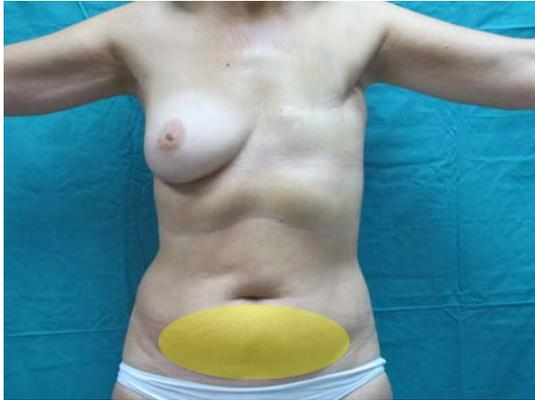

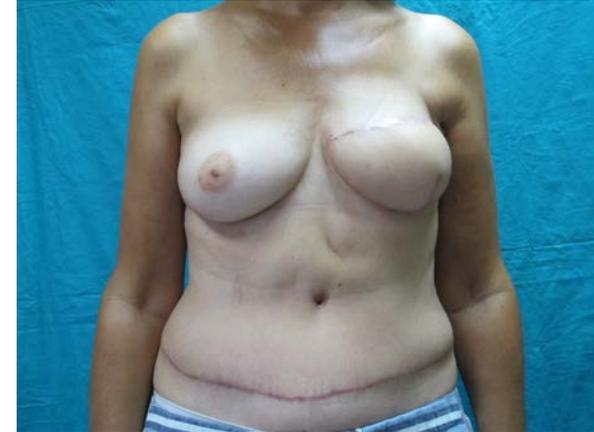

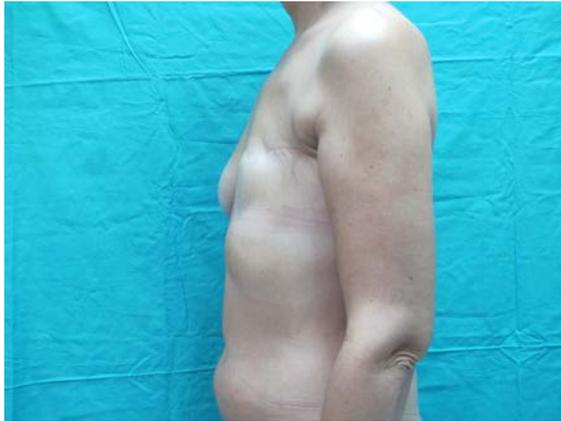

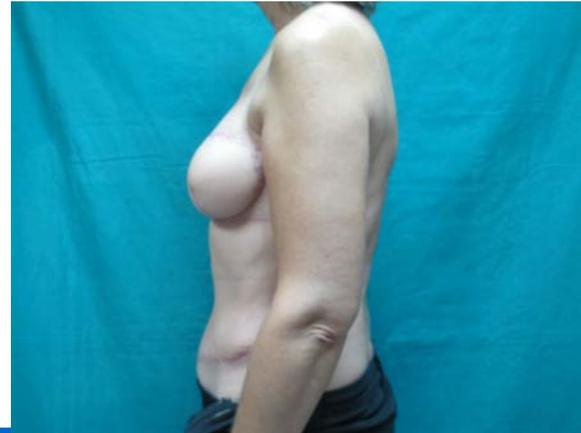

Mano



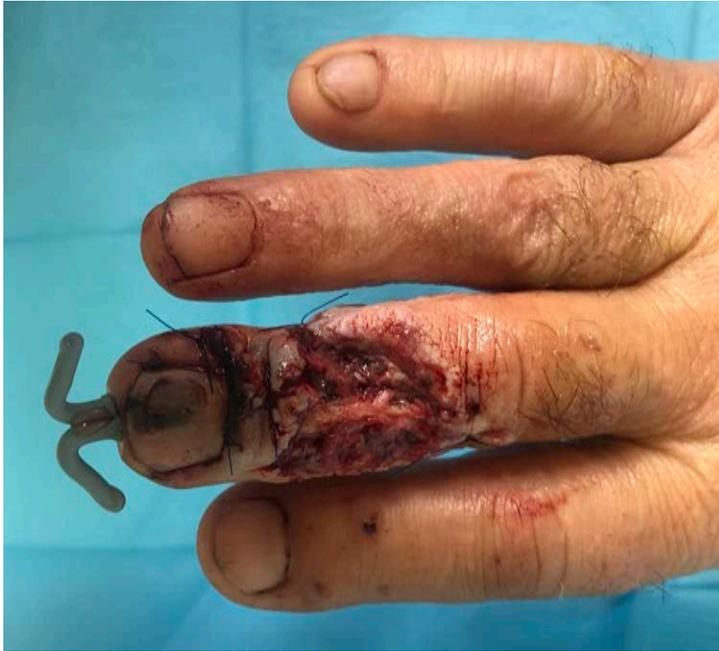

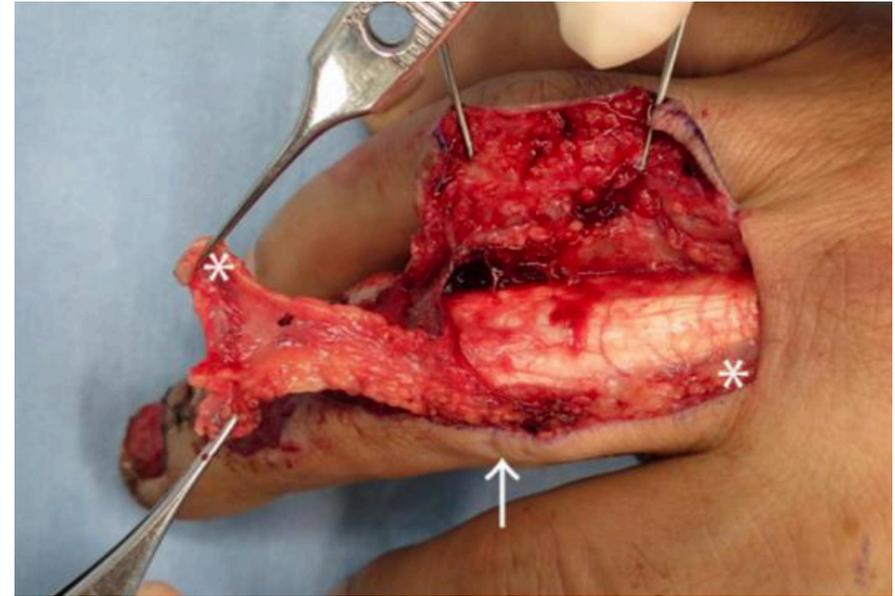

Mano



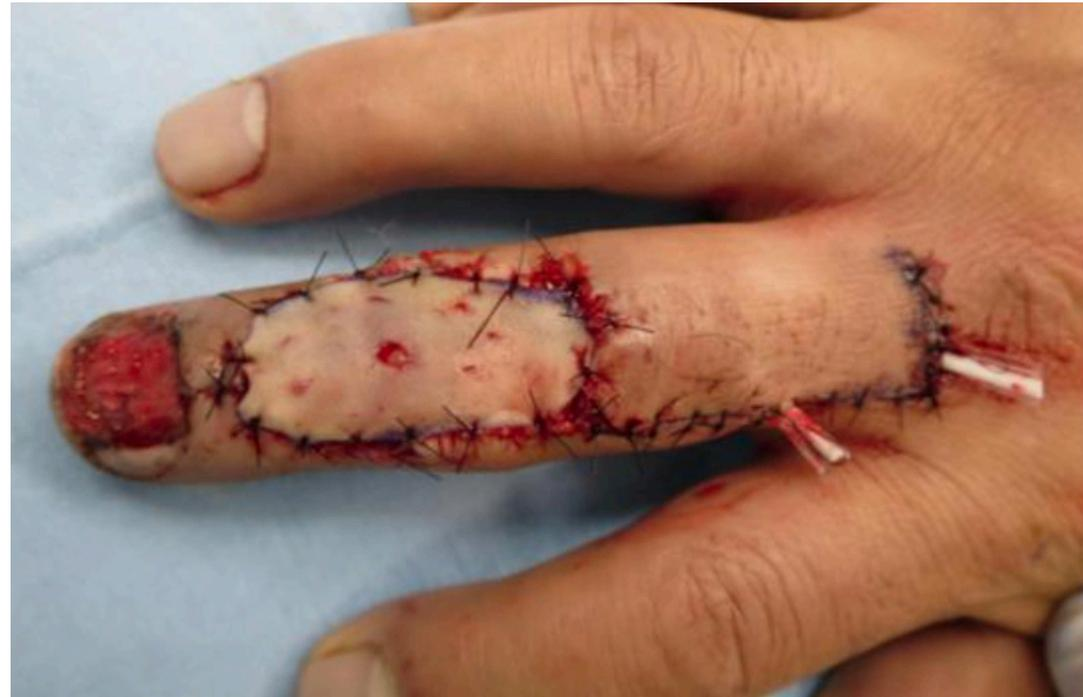

Cirugía del contorno corporal



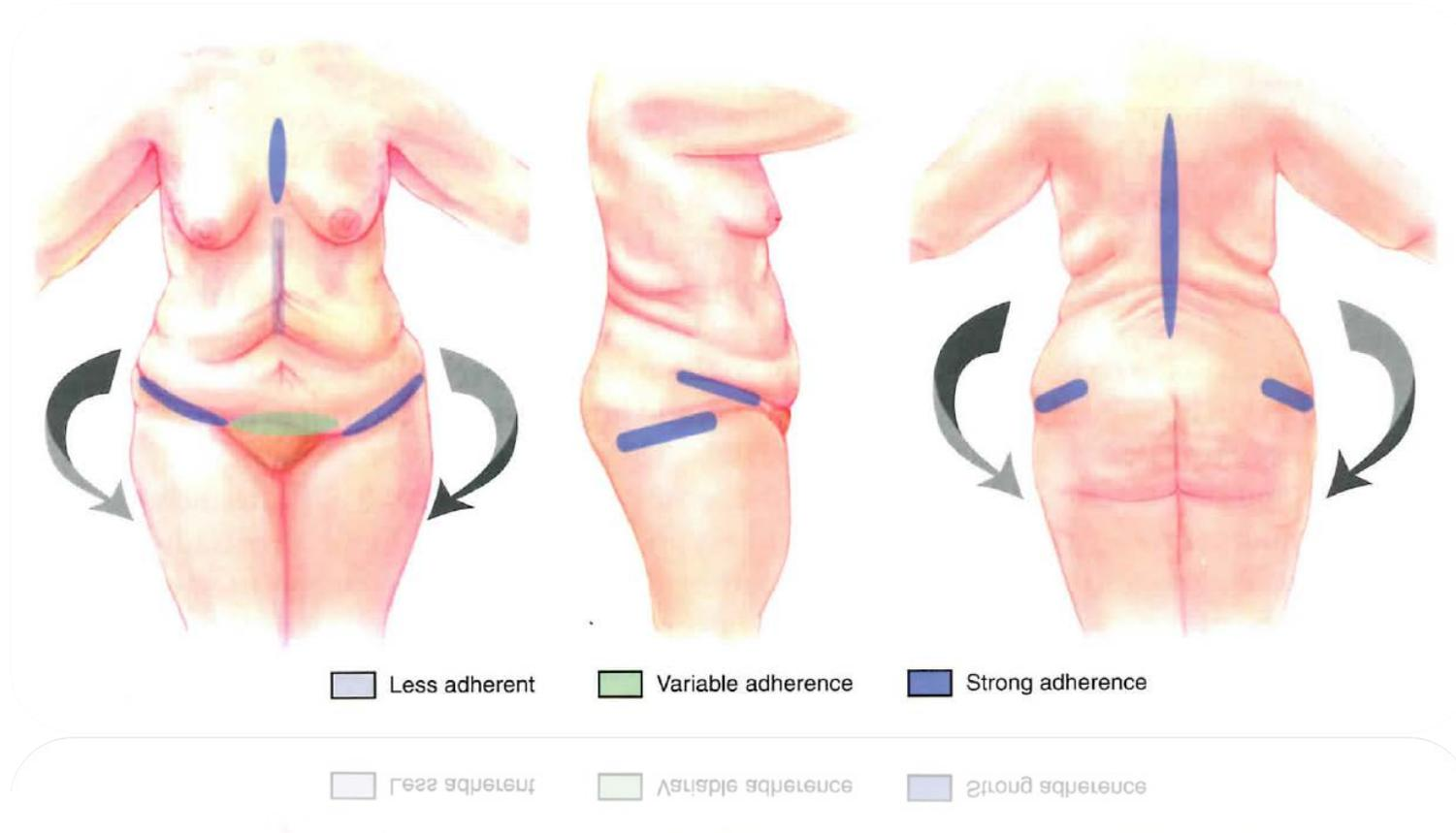

Dermolipectomía de varias zonas (tras pérdida de peso)



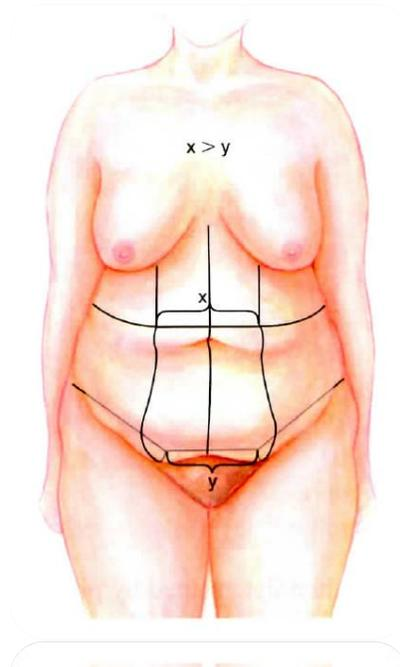

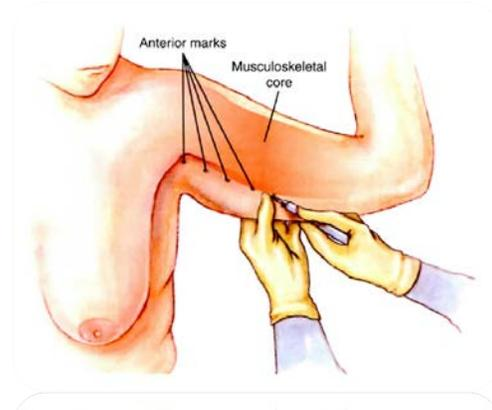

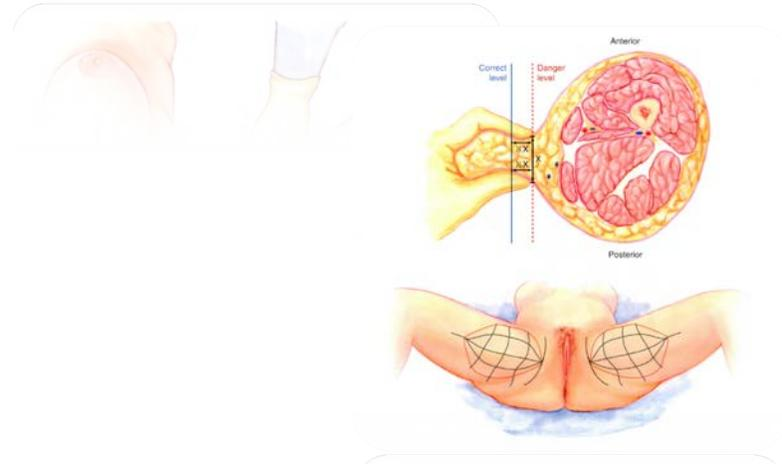

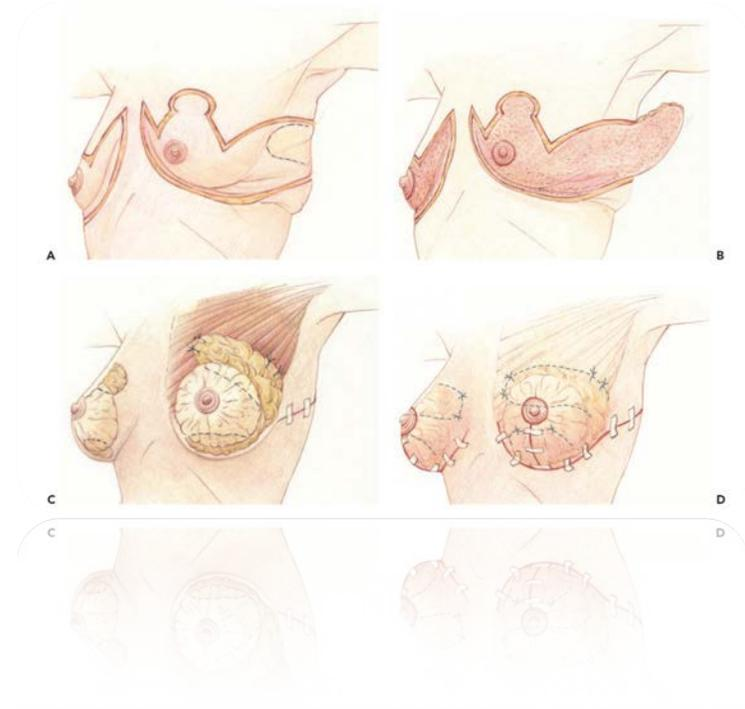

Dermolipectomía de varias zonas (tras pérdida de peso)



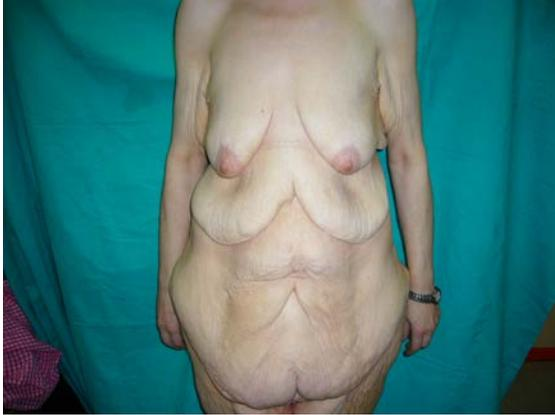

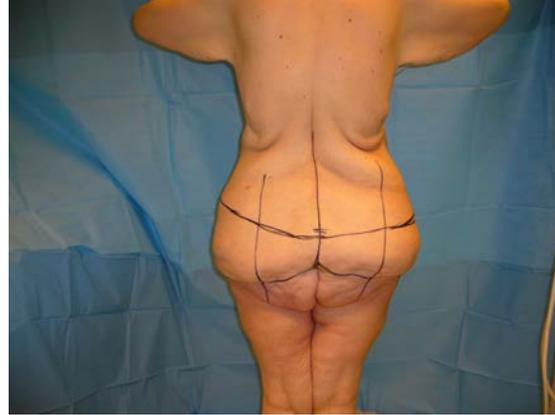

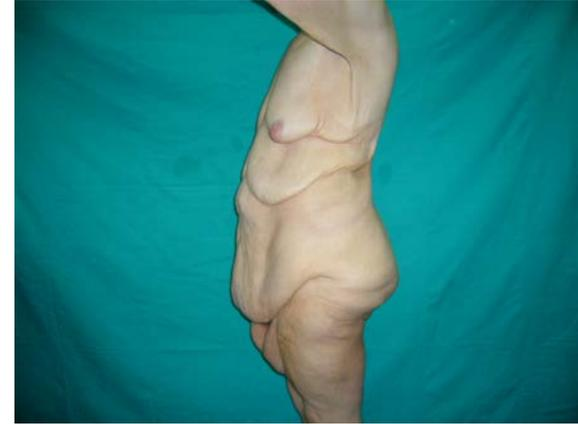

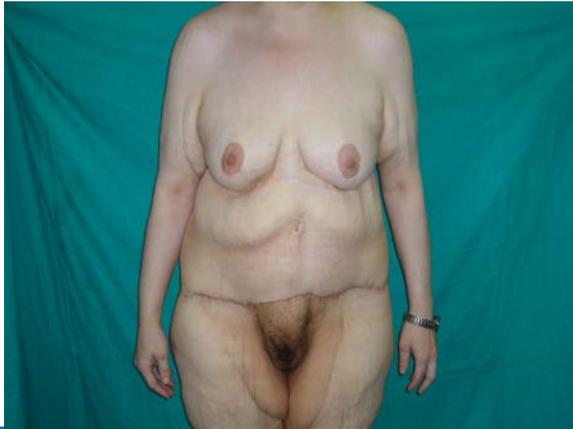

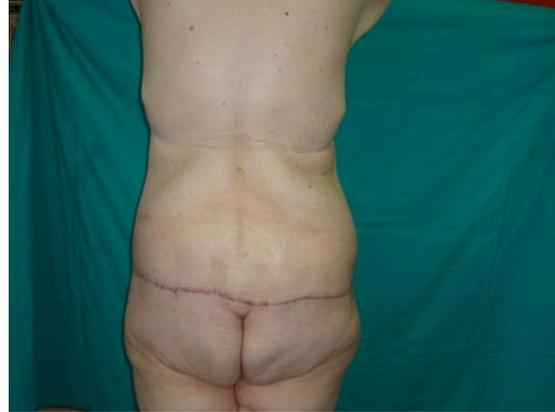

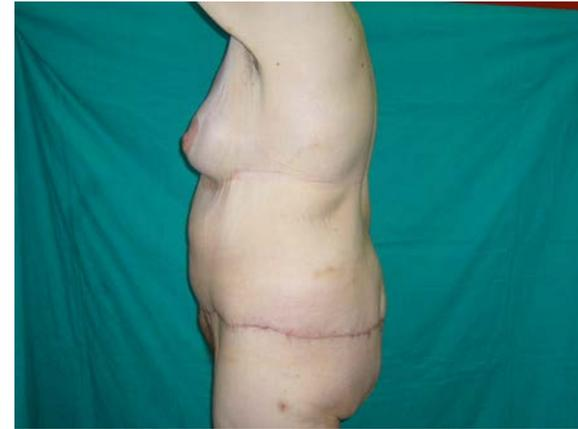

Región inguino-escrotal

- Dermatofibrosarcoma

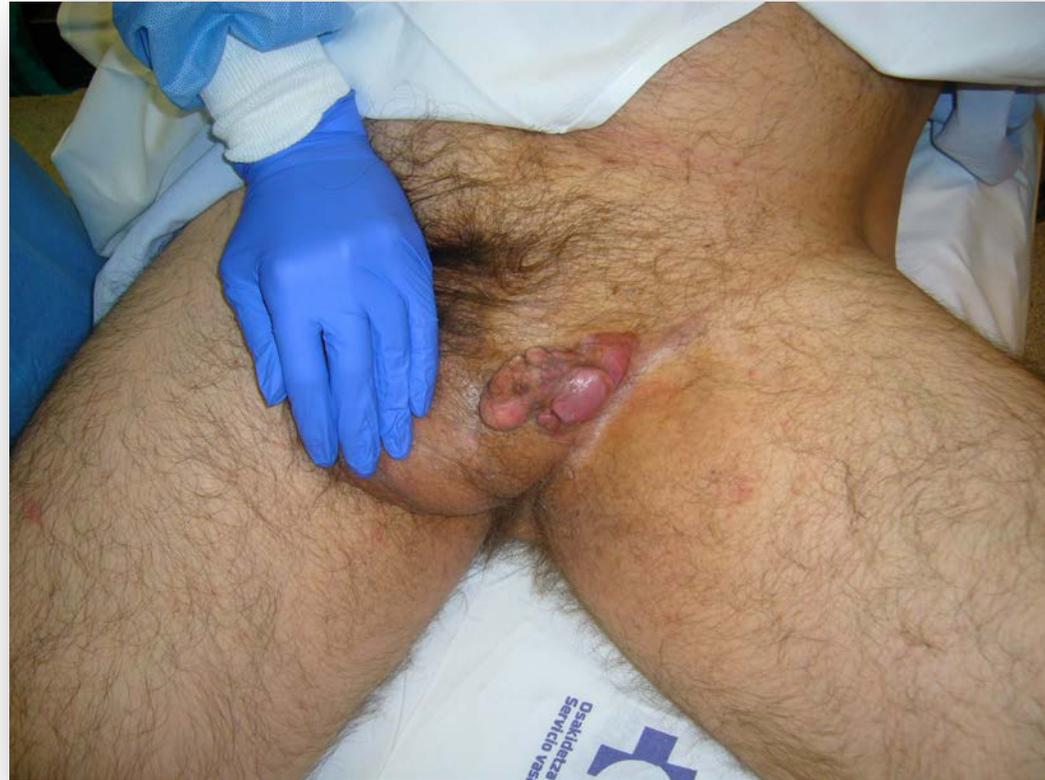

Región inguino-escrotal

- Dermatofibrosarcoma



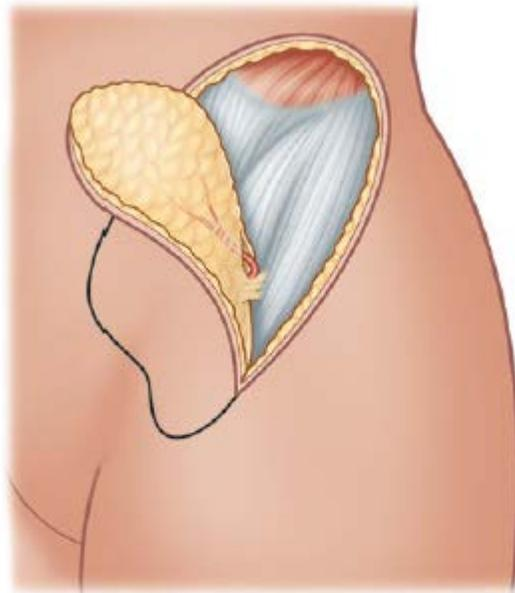

A



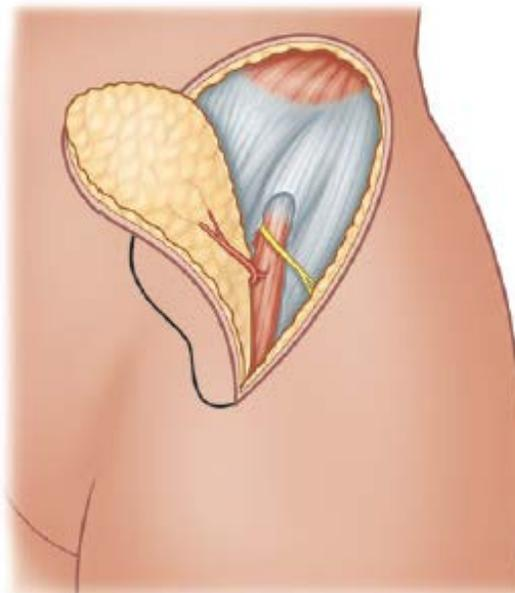

B



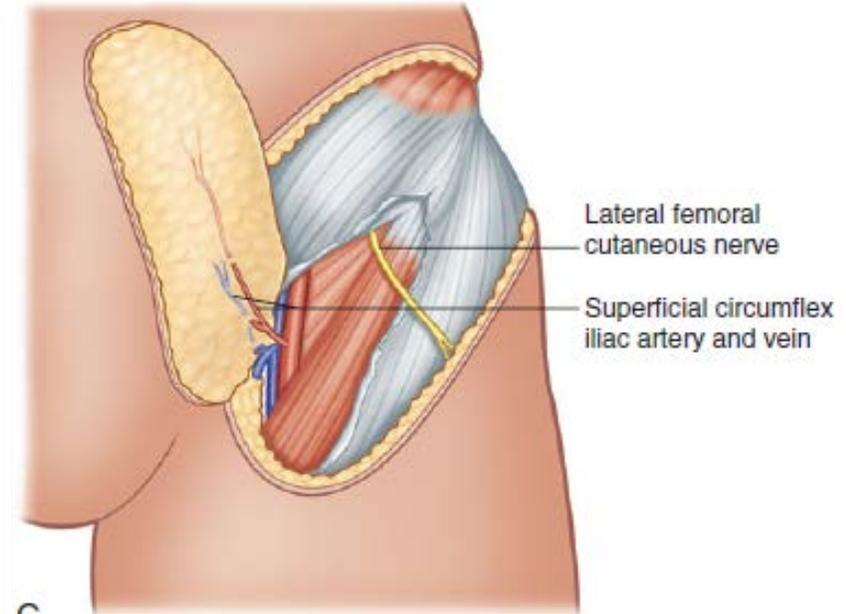

Lateral femoral cutaneous nerve

Superficial circumflex iliac artery and vein

C

A

B

C

Región inguino-escrotal

- Dermatofibrosarcoma



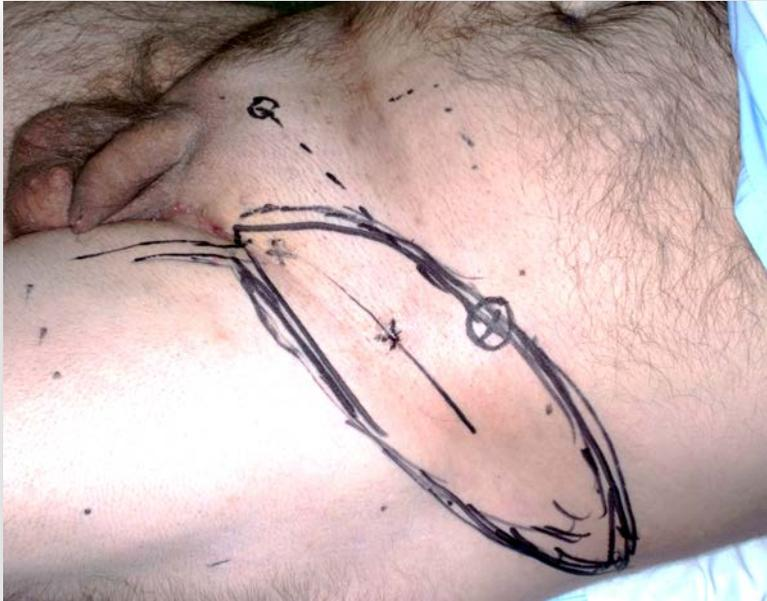

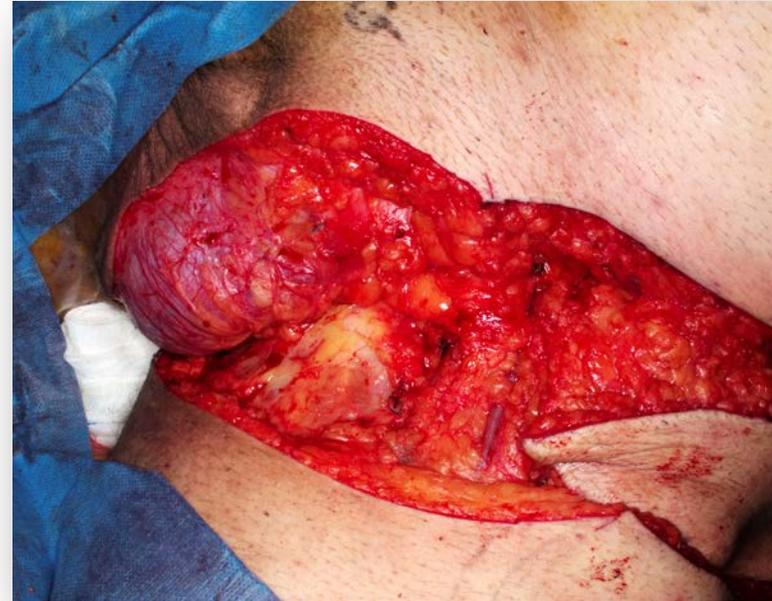

Región inguino-escrotal

- Dermatofibrosarcoma



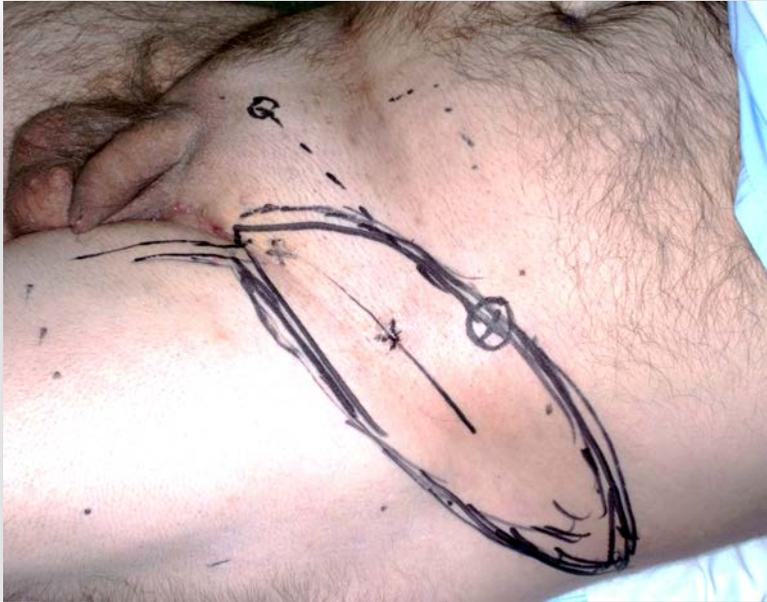

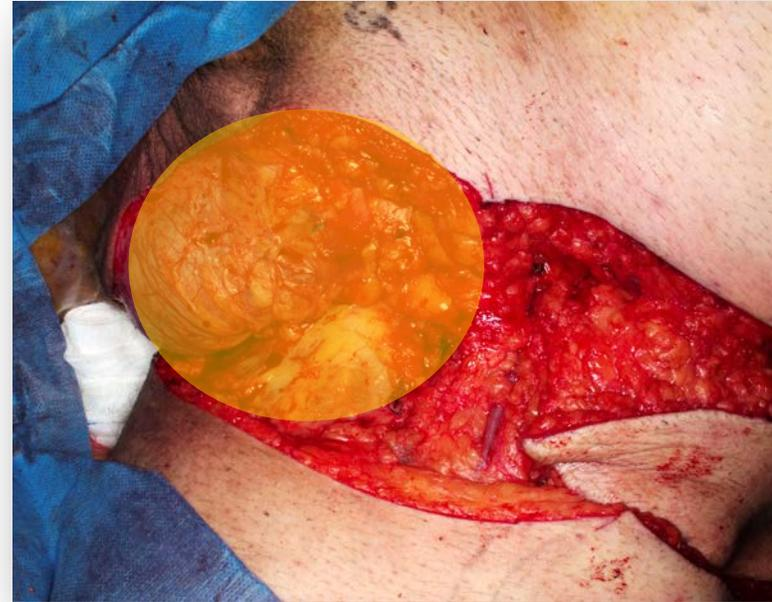

Región inguino-escrotal

- Dermatófibrosarcoma



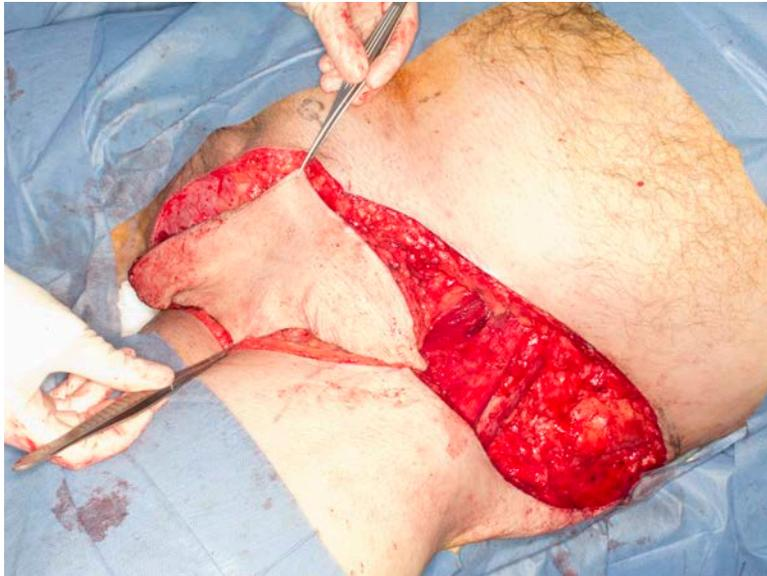

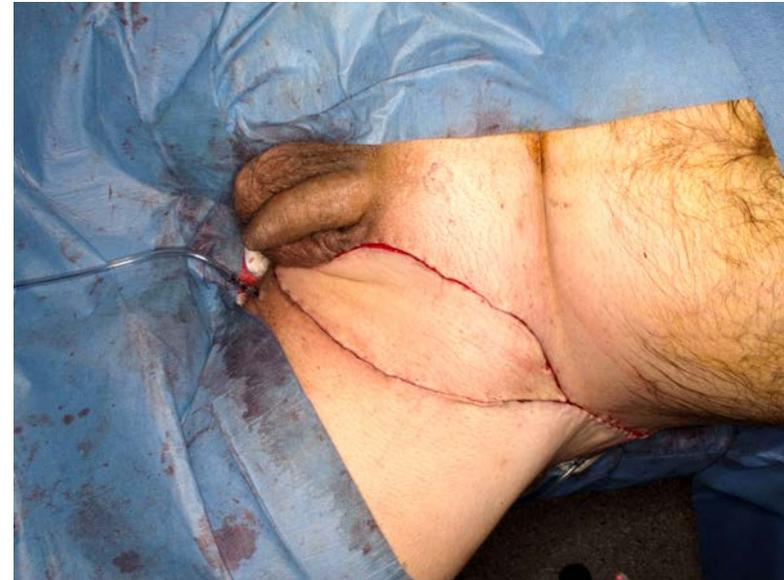

Región inguino-escrotal

- Dermatofibrosarcoma



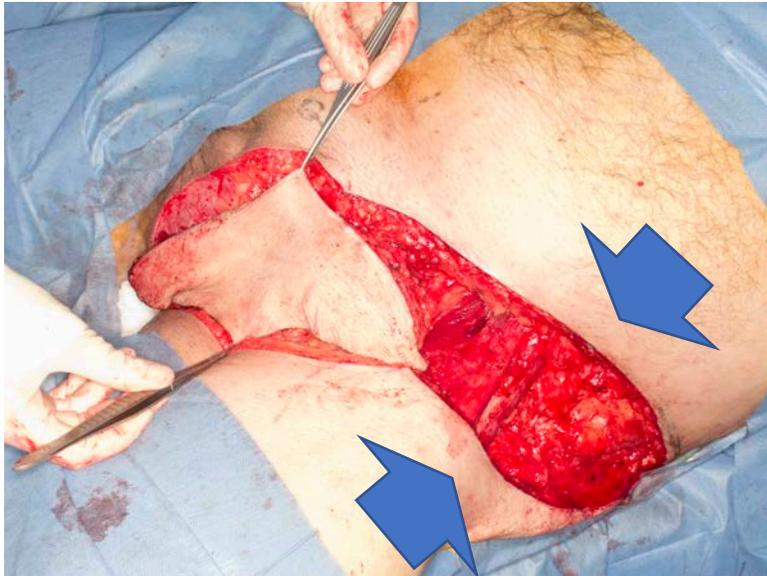

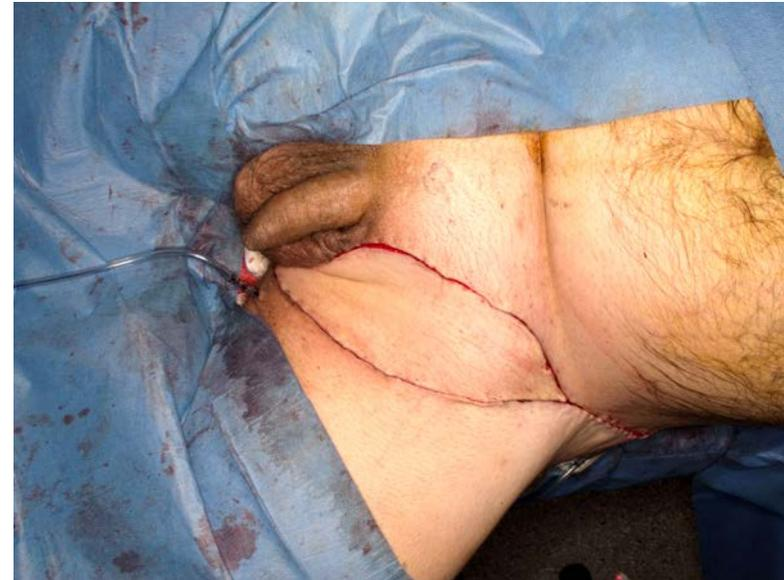

Región inguino-escrotal

- Dermatofibrosarcoma



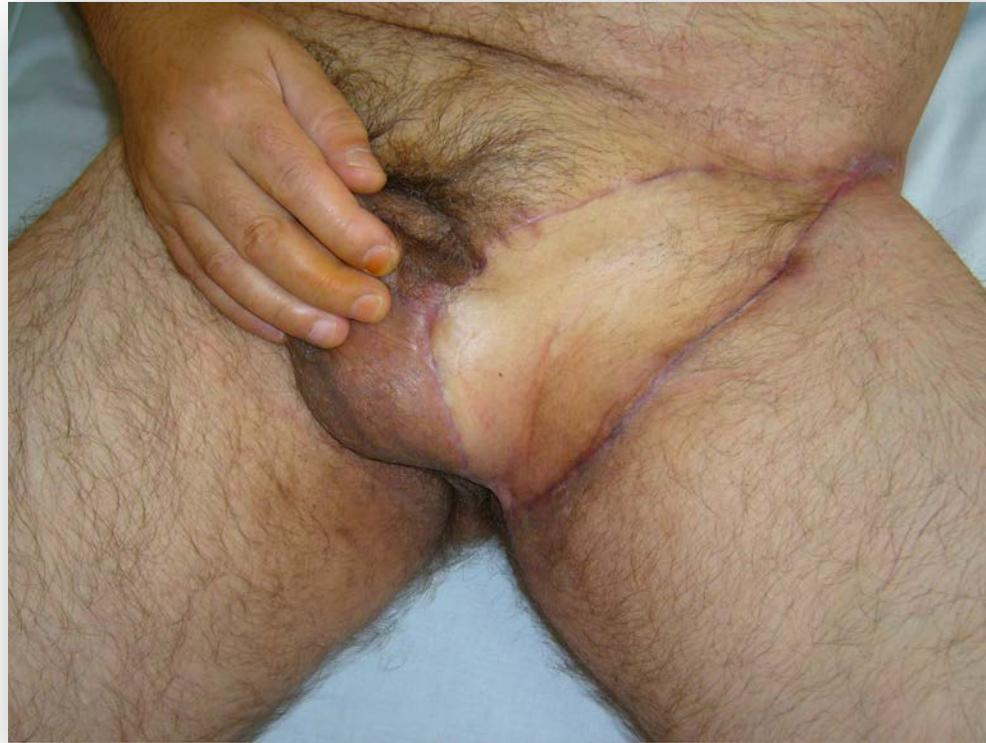

Fracturas abiertas EI



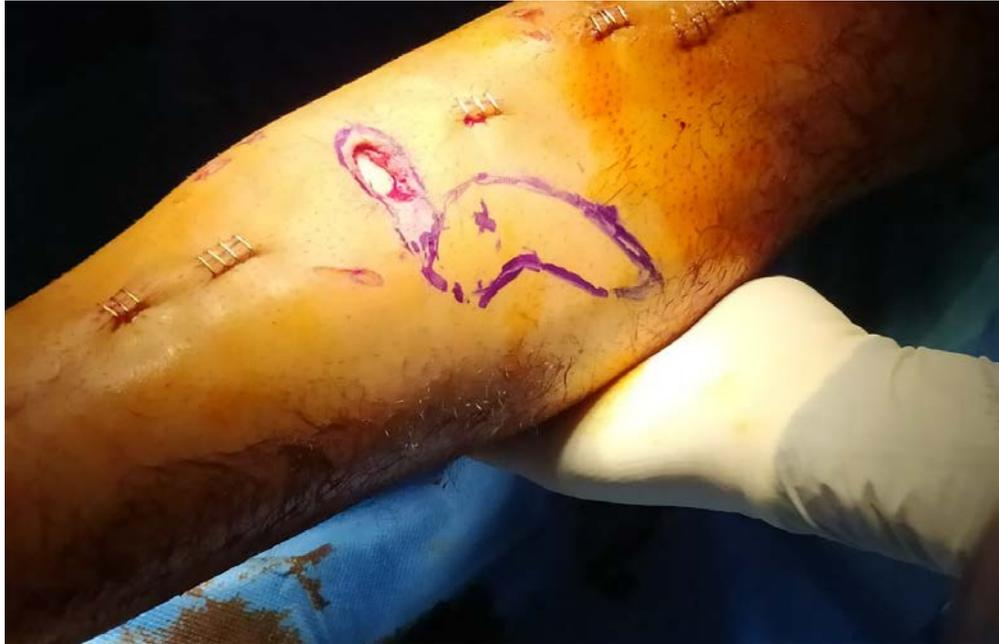

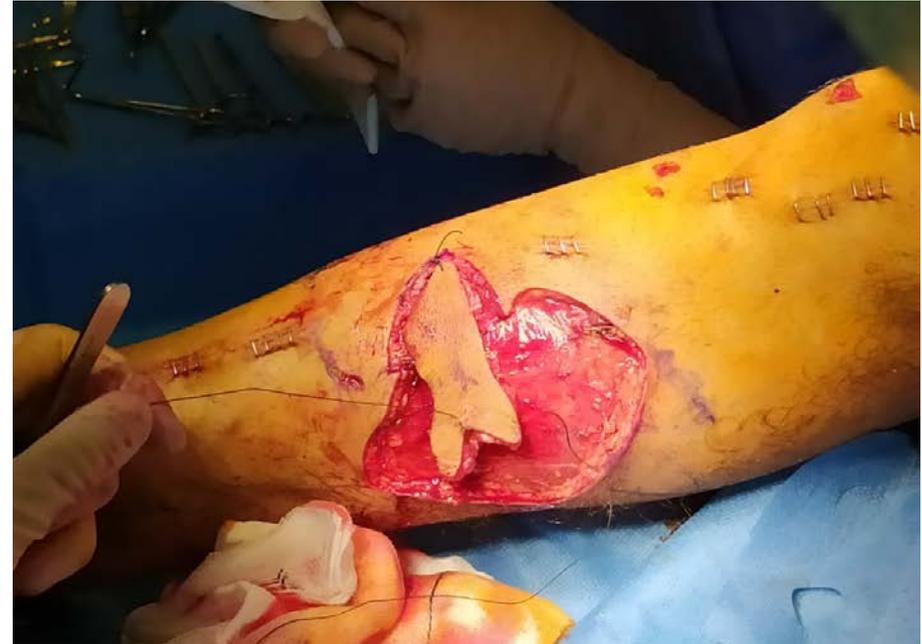

Fracturas abiertas EI



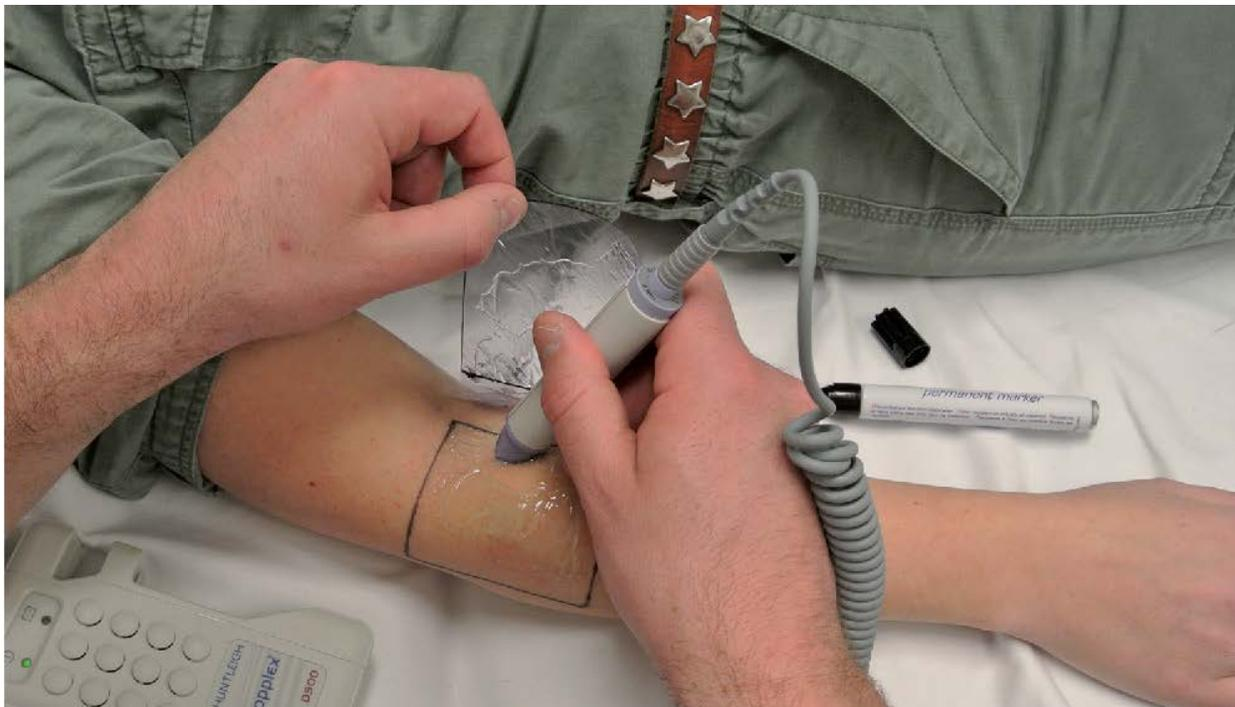

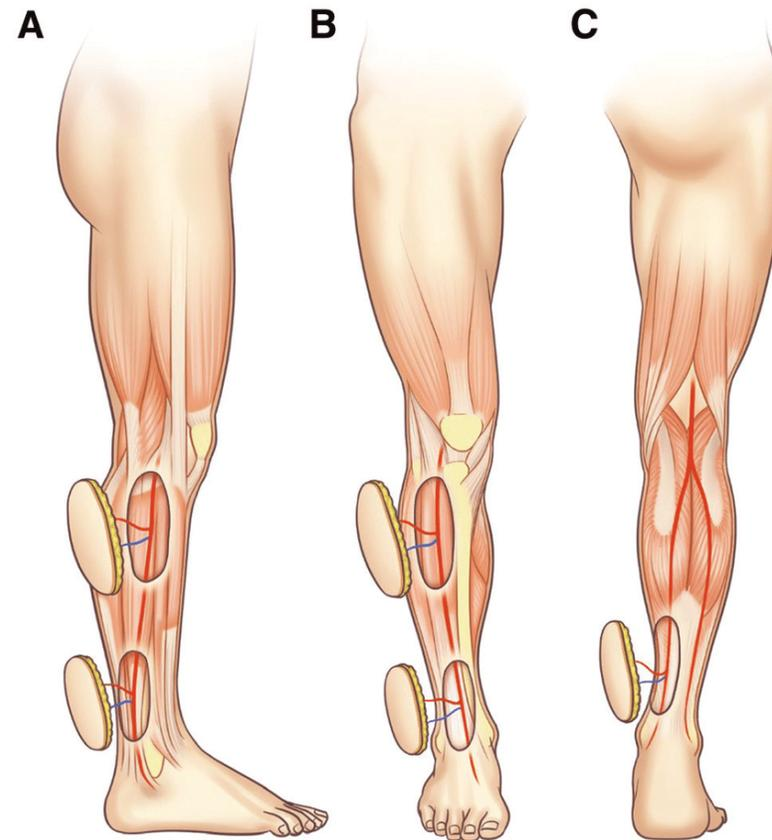

Fracturas abiertas EI



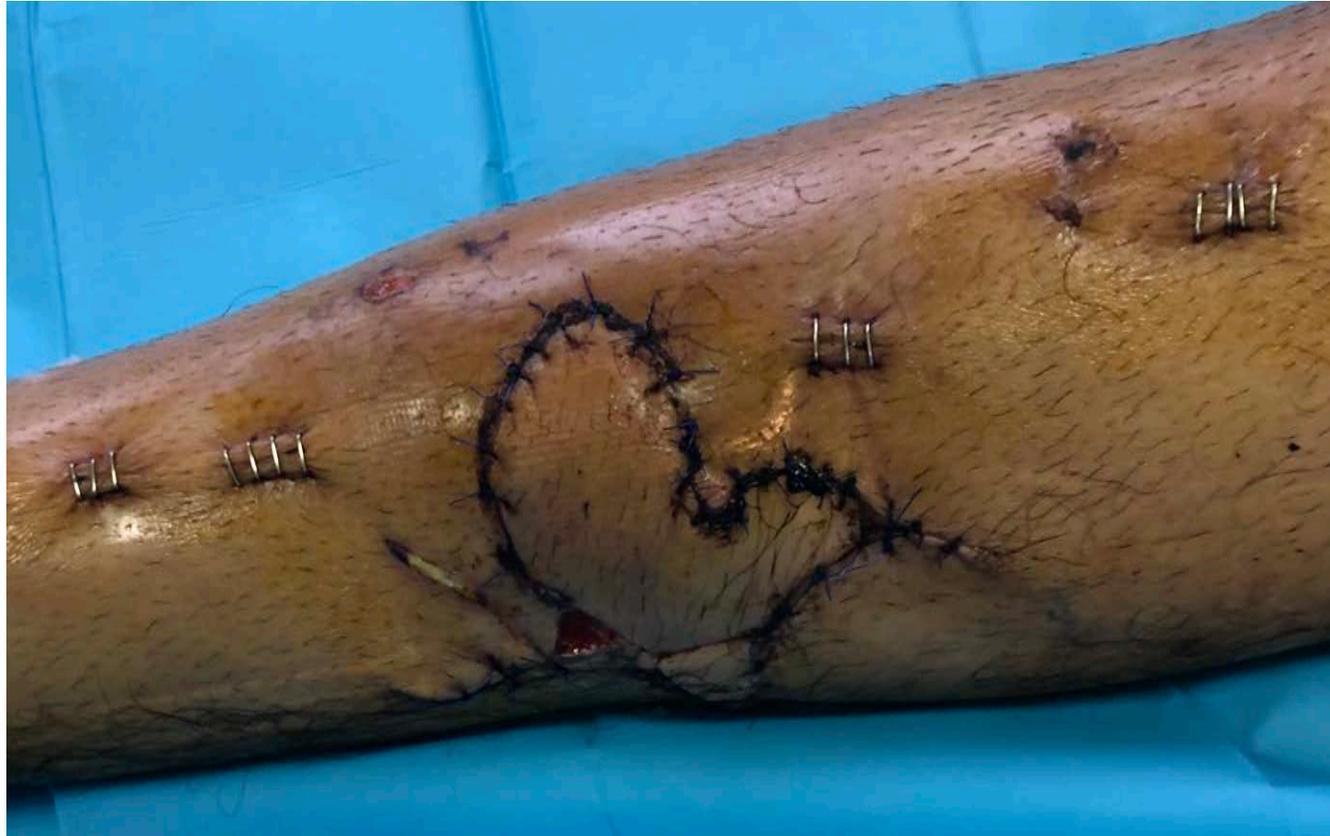

Reconstrucción de extremidad inferior



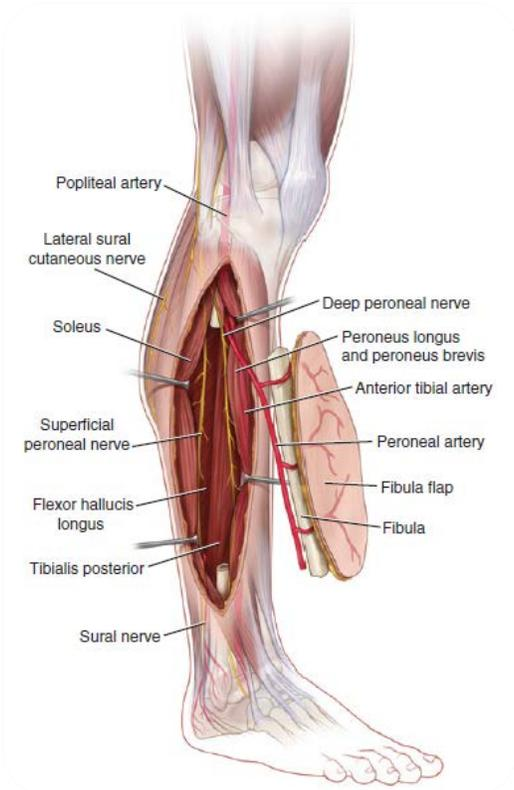

Reconstrucción de extremidad inferior



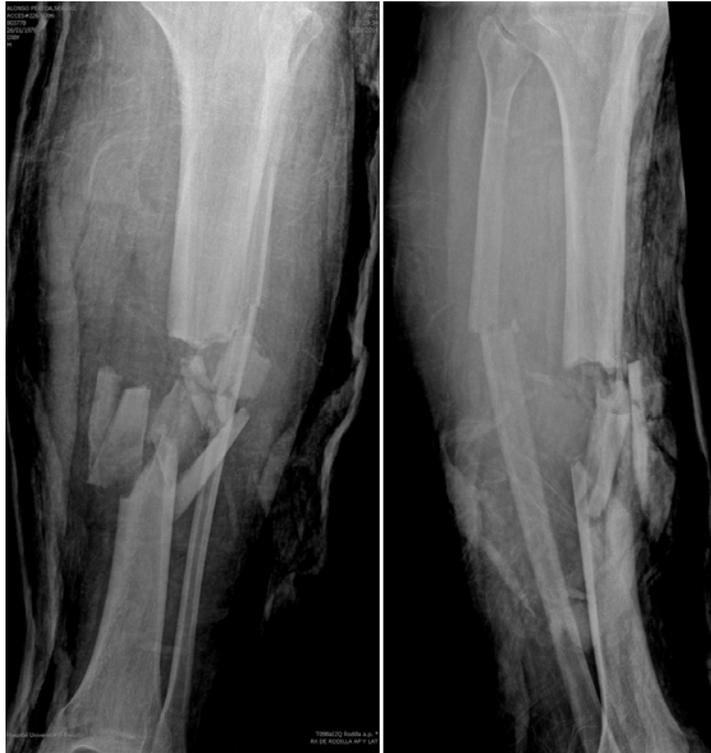

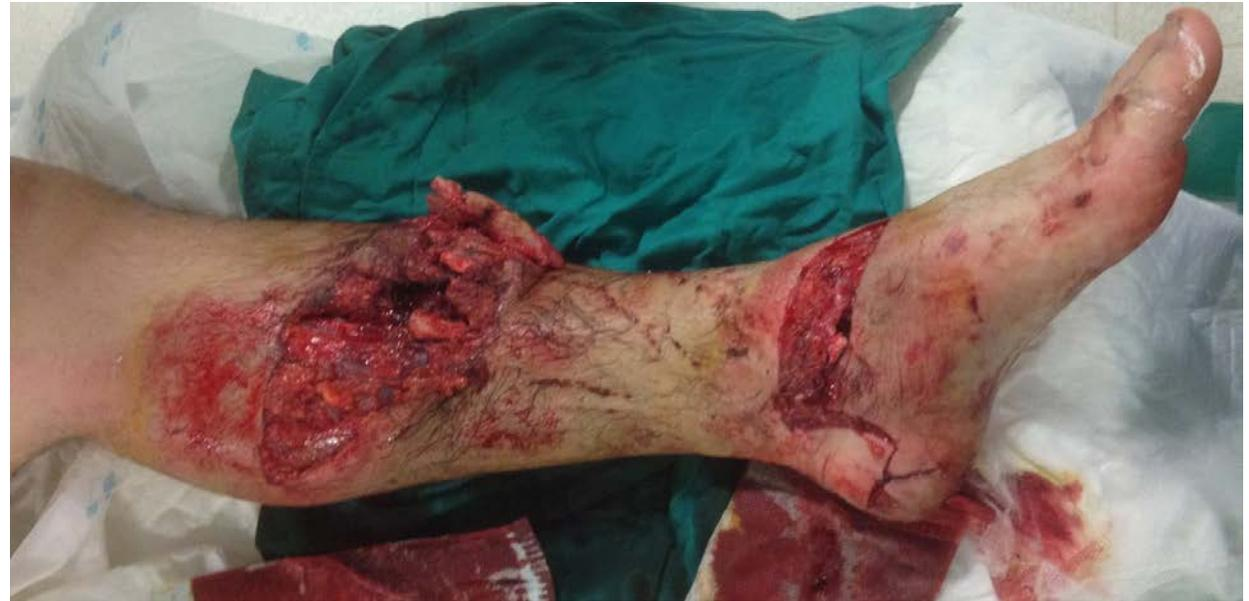

Reconstrucción de extremidad inferior



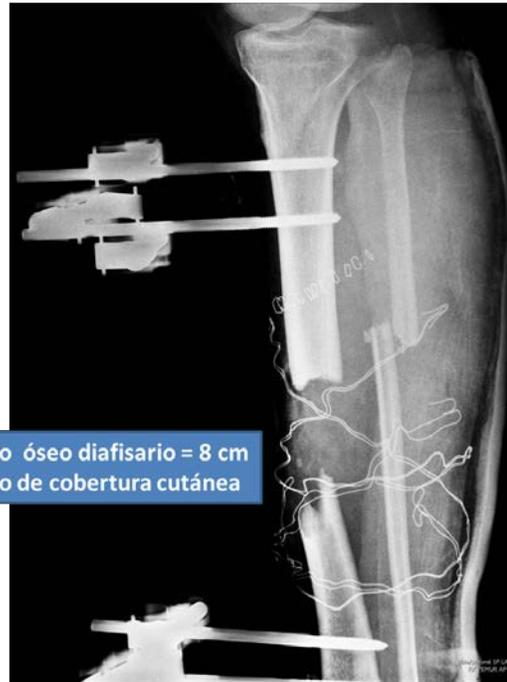

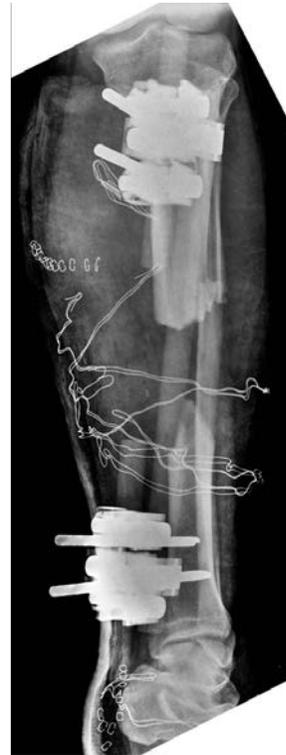

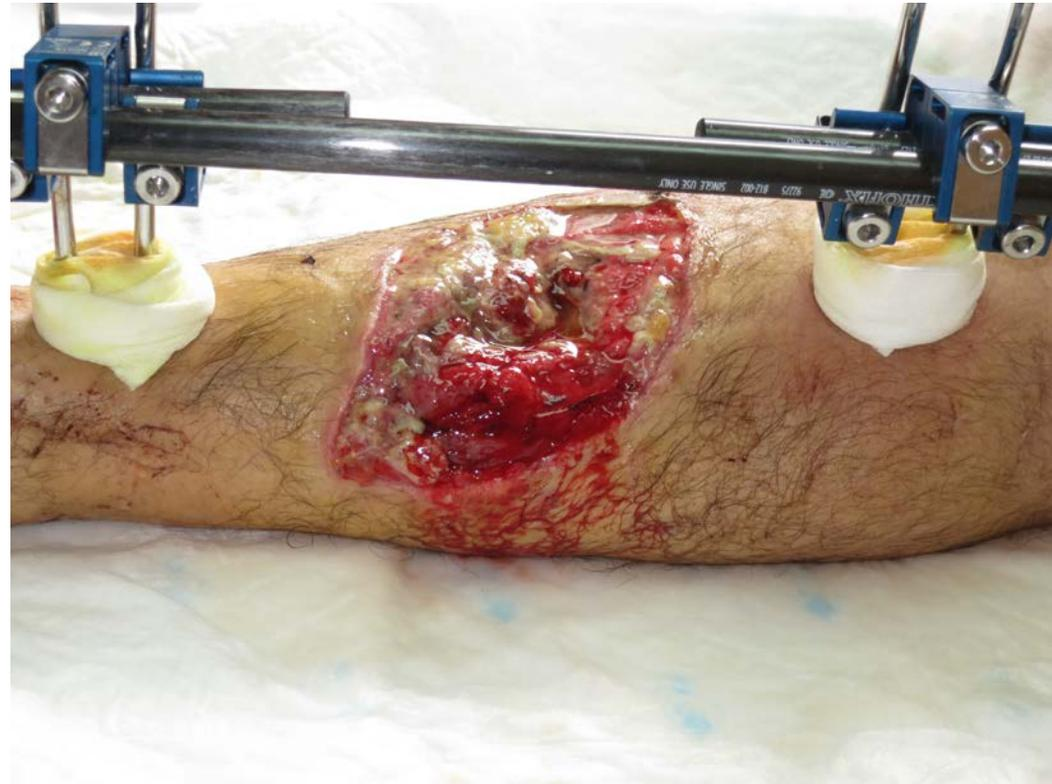

Reconstrucción de extremidad inferior



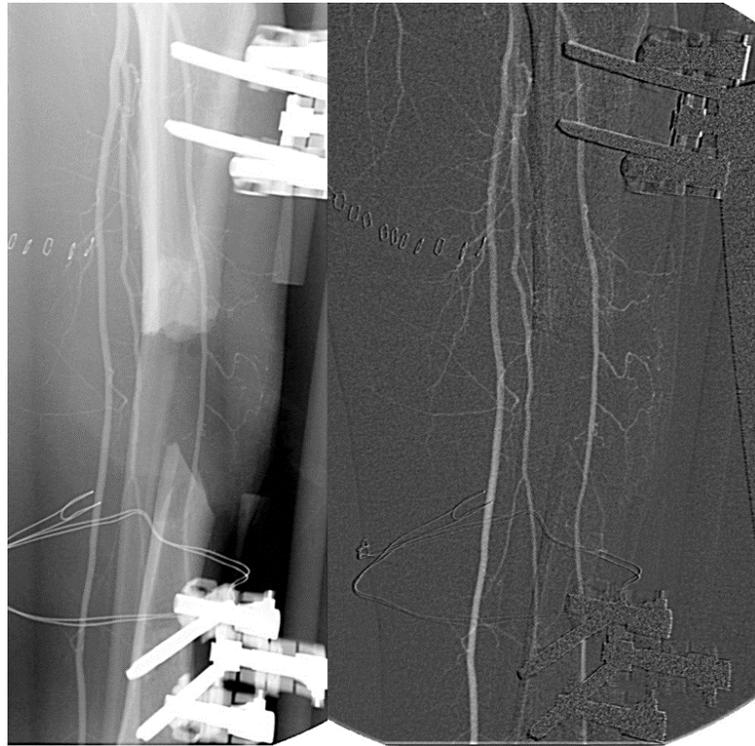

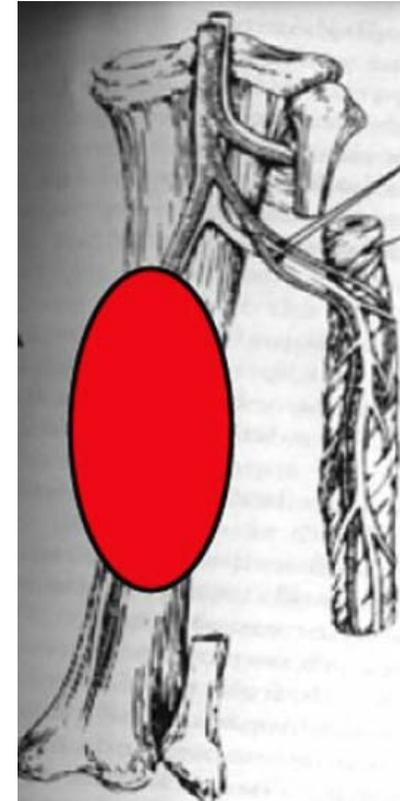

Reconstrucción de extremidad inferior



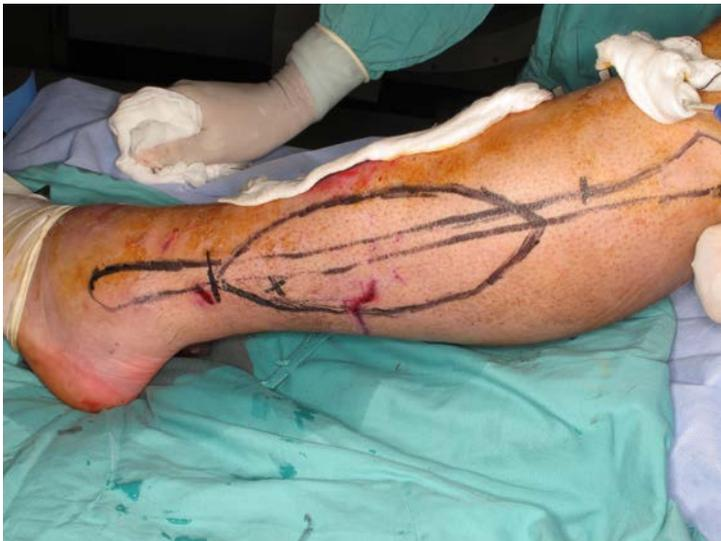

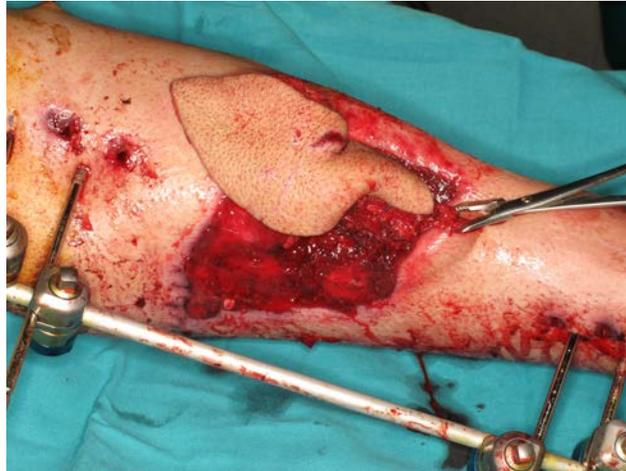

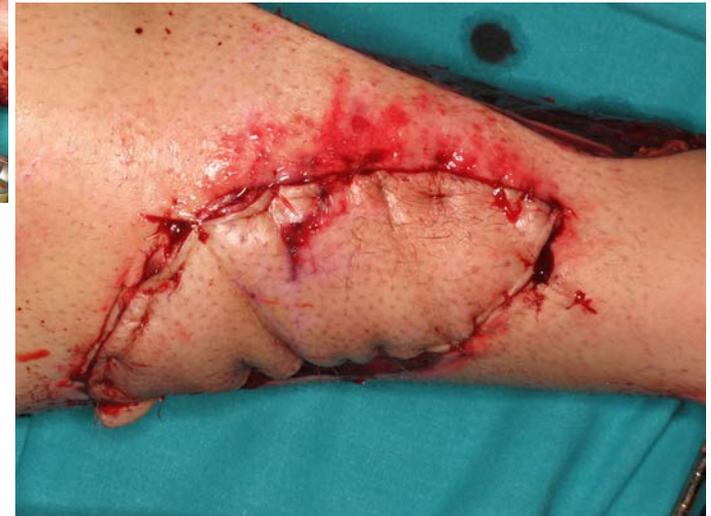

Reconstrucción de extremidad inferior



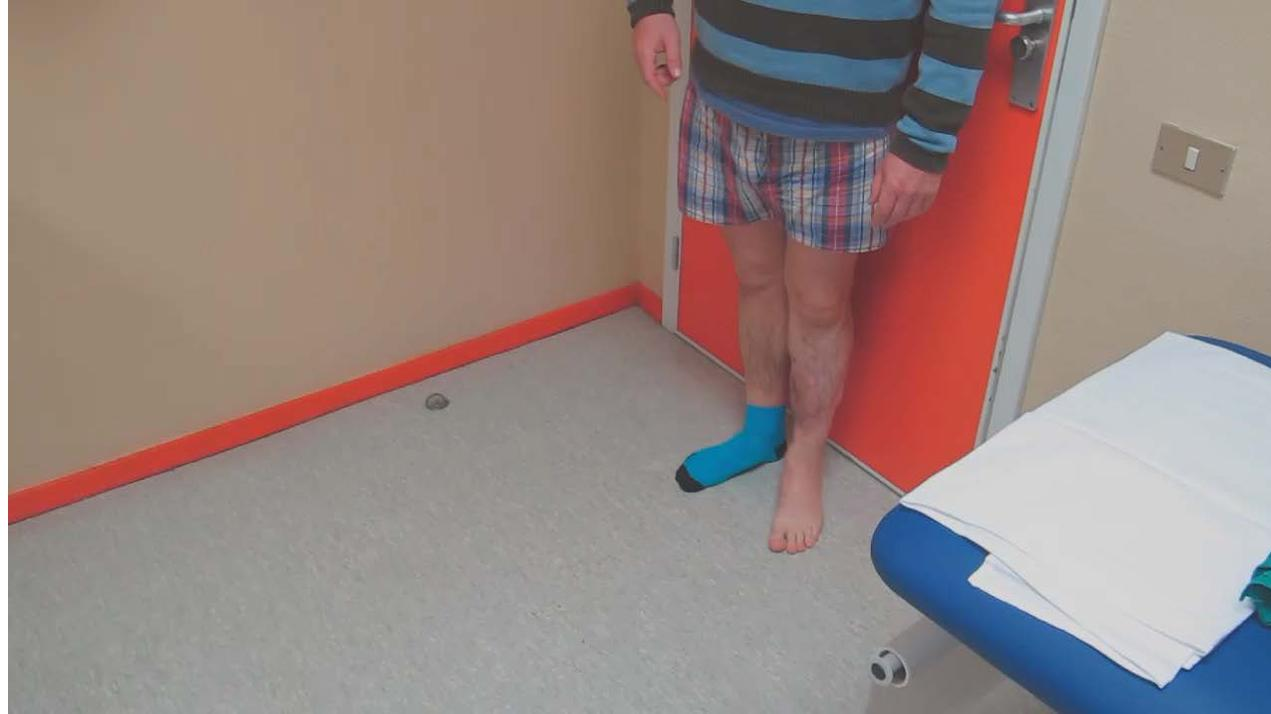

Eskerrik Asko
Muchas Gracias



OSASUN SAILA
DEPARTAMENTO DE SALUD



Osakidetza

BILBO-BASURTUKO ESI
OSI BILBAO-BASURTO



BILBO-BASURTU ESI
OSI BILBAO-BASURTO